

## **KẾT QUẢ GIẢI PHẪU BỆNH**

Họ tên BN: **NGUYỄN VĂN THIỆN**

Tuổi: **49**

Phái: **Nam**

Mẫu thử: **SINH THIẾT DÂY THANH TRÁI**

Ngày nhận mẫu: **4 / 1 / 2019**

Bác sĩ PT: **ThS. BS. PHẠM THỊ VÂN THANH**

Mã số GPB: **KA 9-19**

Chẩn đoán LS: **GIẢ MẠC VÀ SỤI NIÊM MẠC MÉP TRONG DÂY THANH TRÁI**

**Đại thể:**

Ba mô màu trắng đục kích thước chung 0.3x0.2x0.1cm.  
3(1) hết

**Vi thể:**

Mô nhỏ niêm mạc gai dây thanh tăng sinh tạo nhú gai, rải rác thấm nhập ít tế bào viêm mạn và bán cấp, không nghịch sản biểu mô gai. Một mảnh có thoái hóa mô đệm phù hợp hạt dây thanh.

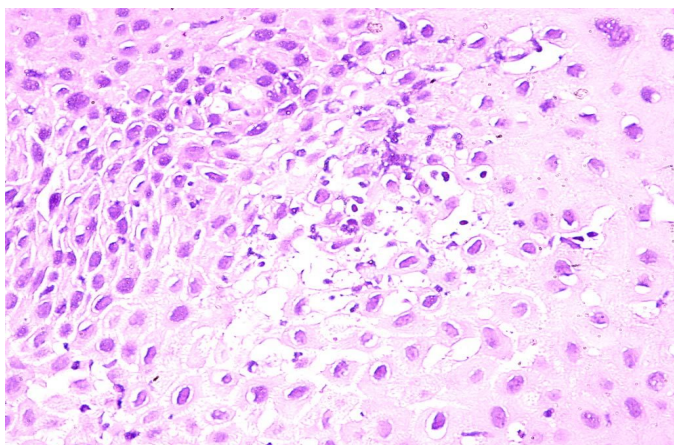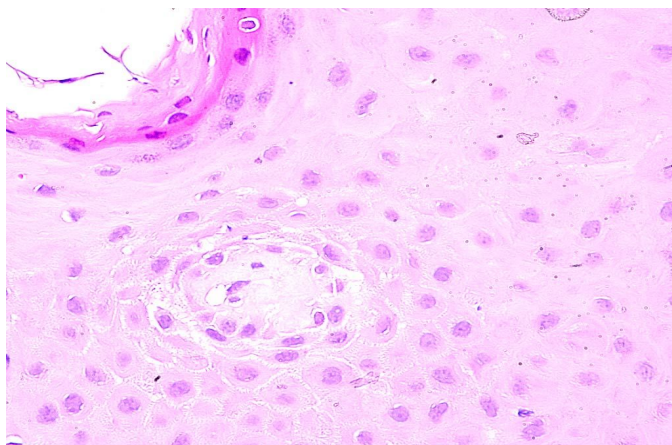

**Chẩn đoán GPB:**

**TĂNG SINH NHÚ GAI+ HẠT DÂY THANH LÀNH TÍNH, KHÔNG NGHỊCH SẢN**

Ngày 5 tháng 1 năm 2019

Bác sĩ Tế Bào - Giải Phẫu Bệnh



**ThS.BS. ĐỖ ĐÌNH KHANH**