

KẾT QUẢ GIẢI PHẪU BỆNH

Họ tên BN: **NGUYỄN THỊ HIỀN**

Tuổi: **36**

Phái: **Nữ**

Mẫu thử: **SINH THIẾT VÒM**

Ngày nhận mẫu: **3 / 1 / 2018**

Bác sĩ PT: **ThS. BS. PHẠM THỊ VÂN THANH**

Mã số GPB: **KA 9-18**

Chẩn đoán LS: **NANG VÒM /VA TỒN LƯU**

Đại thể:

Hai mô màu trắng đục kích thước chung 0.3x0.2x0.15cm.
2(1) hết

Vi thể:

Mảnh mô sinh thiết niêm mạc vòm với mô đệm thâm nhập tế bào viêm mạn tính.

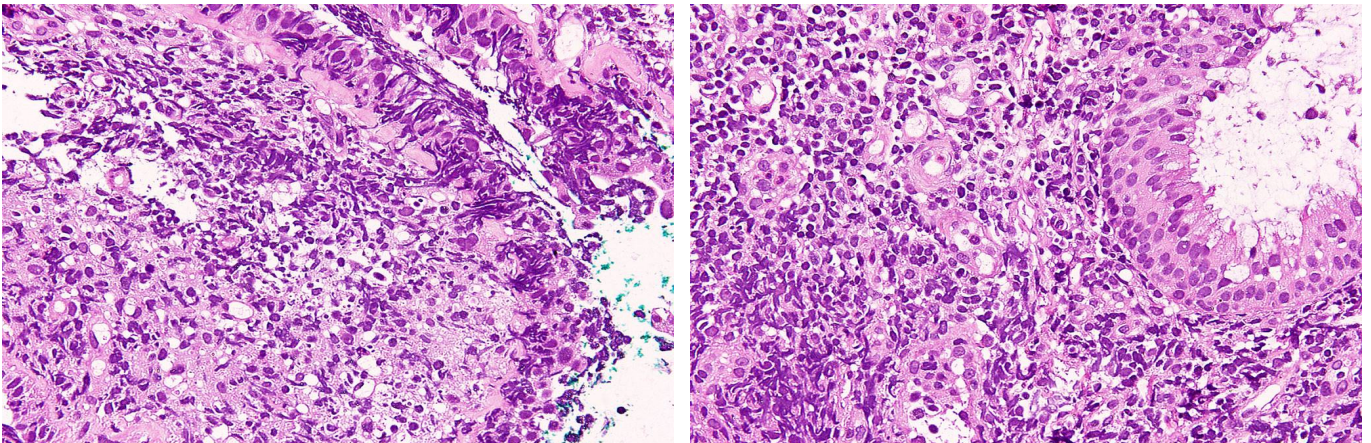

Chẩn đoán GPB:

NIÊM MẠC VÒM VIÊM MẠN TÍNH

Ngày 6 tháng 1 năm 2018

Bác sĩ Tế Bào - Giải Phẫu Bệnh



ThS.BS. ĐỖ ĐÌNH KHANH