

KẾT QUẢ GIẢI PHẪU BỆNH

Họ tên BN: **ĐINH VĂN KIÊM**

Tuổi: **48**

Phái: **Nam**

Mẫu thử: **SINH THIẾT DÂY THANH PHẢI**

Ngày nhận mẫu: **26 / 1 / 2018**

Bác sĩ PT: **ThS. BS. PHẠM THỊ VÂN THANH**

Mã số GPB: **KA 92-18**

Chẩn đoán LS: **KHỐI SÙI GIẢ MẠC TRÊN DÂY THANH PHẢI**

Đại thể:

Nhiều mô màu trắng đục kích thước chung 0.3x0.2x0.1cm.
M(1) hết

Vi thể:

Các mảnh niêm mạc gai dây thanh tăng sinh tạo nhú gai, rải rác thấm nhập ít tế bào viêm mạn và bán cấp, không nghịch sản biểu mô gai.

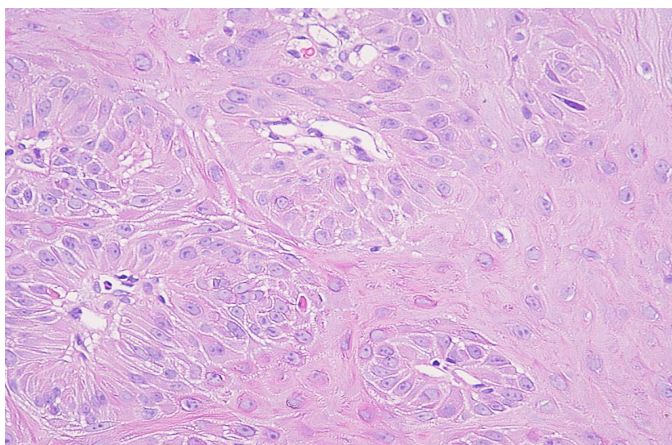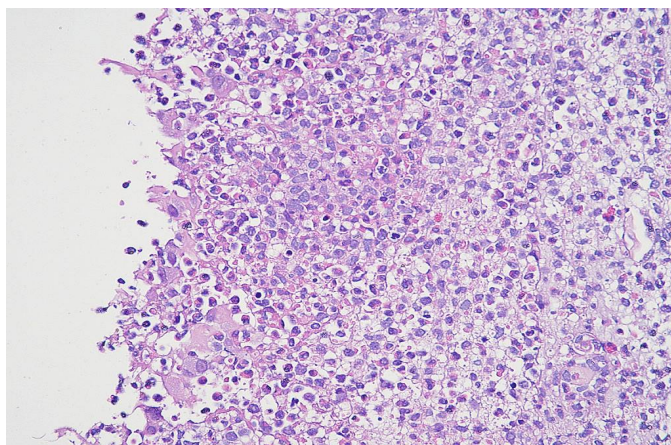

Chẩn đoán GPB:

TĂNG SINH NHÚ GAI DÂY THANH, KHÔNG NGHỊCH SẢN, VIÊM BÁN CẤP

Ngày 28 tháng 1 năm 2018

Bác sĩ Tế Bào - Giải Phẫu Bệnh



ThS.BS. ĐỖ ĐÌNH KHANH