

**KẾT QUẢ GIẢI PHẪU BỆNH**

Họ tên BN: HUỖNH THÚY VÂN

Tuổi: 36

Phái: Nữ

Mẫu thử: SINH THIẾT DÂY THANH TRÁI

Ngày nhận mẫu: 26 / 1 / 2018

Bác sĩ PT: ThS. BS. PHẠM THỊ VÂN THANH

Mã số GPB: **KA 91-18**

Chẩn đoán LS: NANG 1/3 GIỮA DÂY THANH TRÁI

**Đại thể:**

Hai mô vụn màu trắng đục kích thước chung 0.3x0.2x0.15cm.  
2(1) hết

**Vi thể:**

Các mảnh sinh thiết dây thanh có biểu mô gai tăng sinh nhẹ, mô đệm bên dưới thoái hóa sợi.

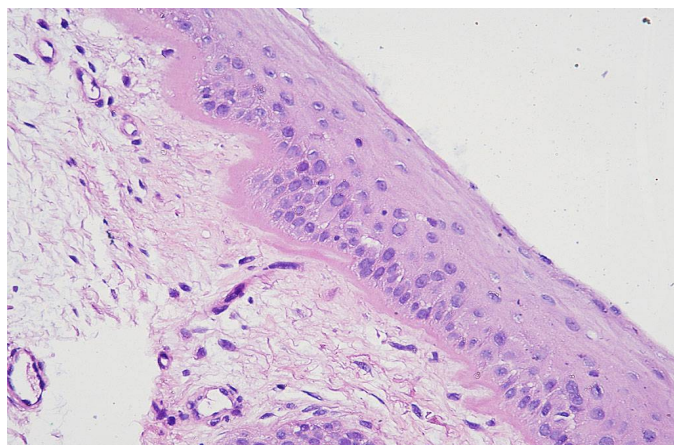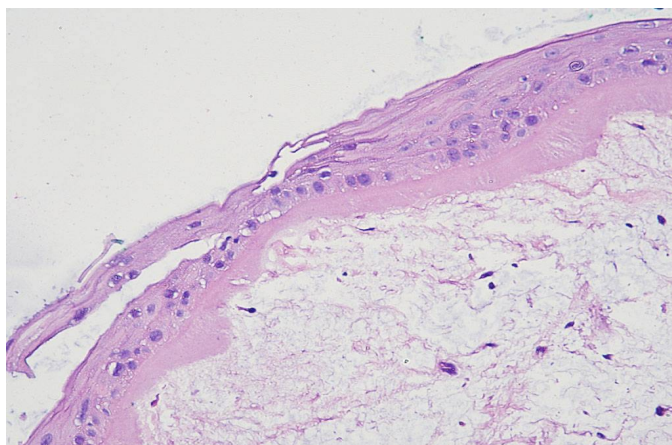

**Chẩn đoán GPB:**

**HẠT DÂY THANH LÀNH TÍNH.**

Ngày 28 tháng 1 năm 2018

Bác sĩ Tế Bào - Giải Phẫu Bệnh



**ThS.BS. ĐỖ ĐÌNH KHANH**