

## **KẾT QUẢ GIẢI PHẪU BỆNH**

Họ tên BN: **LÊ VĂN MỸ**

Tuổi: **65**

Phái: **Nam**

Mẫu thử: **SINH THIẾT DÂY THANH**

Ngày nhận mẫu: **26 / 1 / 2018**

Bác sĩ PT: **ThS. BS. PHẠM THỊ VÂN THANH**

Mã số GPB: **KA 90-18**

Chẩn đoán LS: **GIẢ MẾP TRONG HAI DÂY THANH + NANG TO VÒM HỌNG**

### **Đại thể:**

Bốn mô màu trắng đục kích thước chung 0.2x0.2x0.1cm.  
4(1) hết

### **Vi thể:**

- Các mảnh niêm mạc gai dây thanh tăng sinh tạo nhú gai, rải rác thấm nhập ít tế bào viêm mạn và bán cấp, không nghịch sản biểu mô gai.
- Mảnh mô sinh thiết niêm mạc vòm với mô đệm thấm nhập tế bào viêm mạn tính, tăng sinh mô lympho.

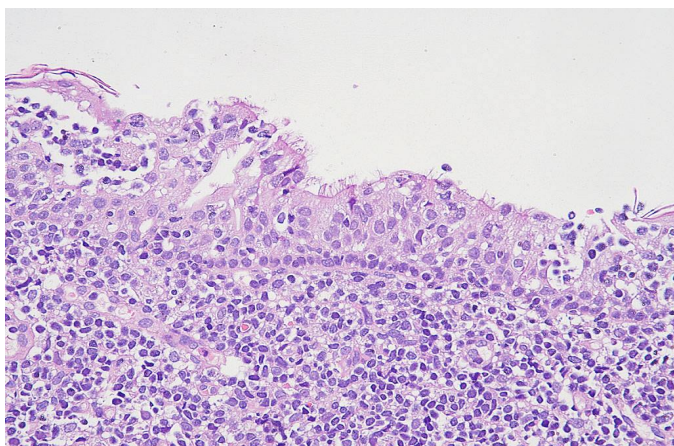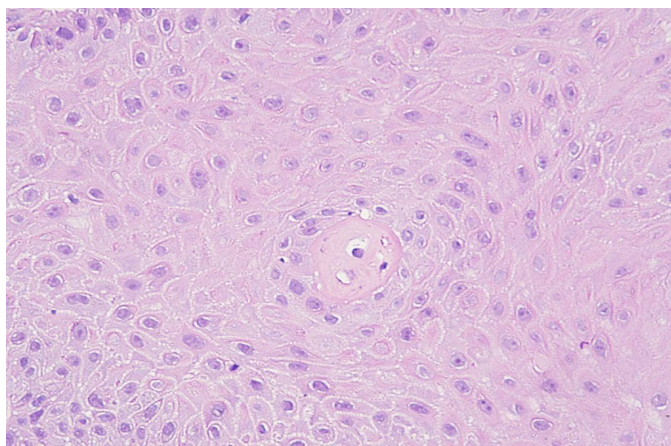

### **Chẩn đoán GPB:**

- 1. TĂNG SINH NHÚ GAI DÂY THANH, KHÔNG NGHỊCH SẢN.**
- 2. MÔ SINH THIẾT VÒM PHÙ HỢP VÀ TỒN LƯU**

Ngày 28 tháng 1 năm 2018

Bác sĩ Tế Bào - Giải Phẫu Bệnh



**ThS.BS. ĐỖ ĐÌNH KHANH**