

KẾT QUẢ GIẢI PHẪU BỆNH

Họ tên BN: **TRẦN XUÂN QUANG**

Tuổi: **50**

Phái: **Nam**

Mẫu thử: **SINH THIẾT DÂY THANH PHẢI**

Ngày nhận mẫu: **4 / 1 / 2019**

Bác sĩ PT: **ThS. BS. PHẠM THỊ VÂN THANH**

Mã số GPB: **KA 8-19**

Chẩn đoán LS: **POLYP TO TRÊN DÂY THANH PHẢI/VIÊM ĐÓI BÊN**

Đại thể:

Một mô màu trắng đục kích thước 0.2x0.1x0.1cm.
1(1) hết

Vi thể:

Mảnh sinh thiết dây thanh có biểu mô gai tăng sinh nhẹ, mô đệm bên dưới thoái hóa hyalin.

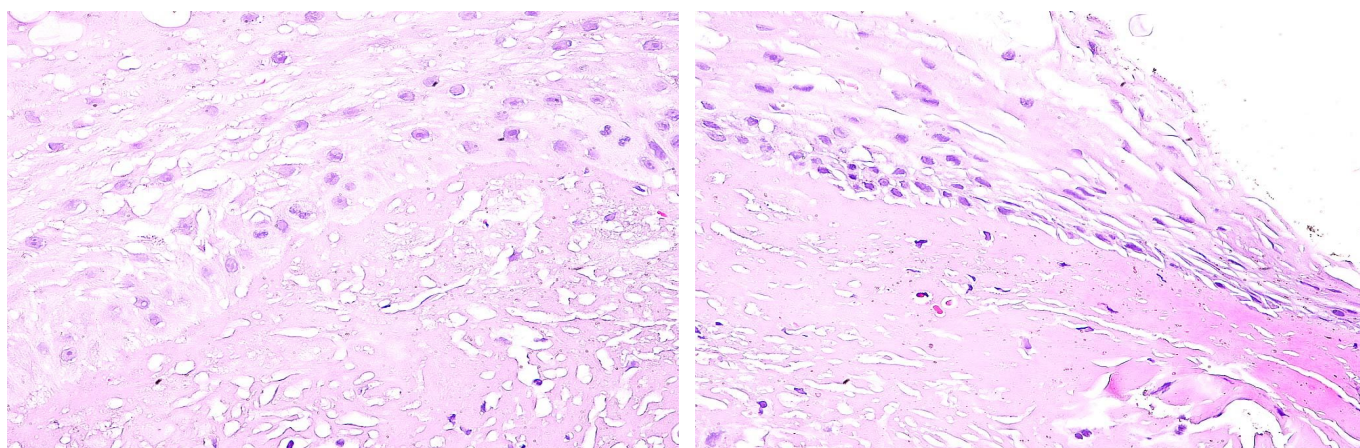

Chẩn đoán GPB:

HẠT DÂY THANH LÀNH TÍNH.

Ngày 5 tháng 1 năm 2019
Bác sĩ Tế Bào - Giải Phẫu Bệnh



ThS.BS. ĐỖ ĐÌNH KHANH