

KẾT QUẢ GIẢI PHẪU BỆNH

Họ tên BN: HUỖNH THỊ XUÂN

Tuổi: 68

Phái: Nữ

Mẫu thử: SINH THIẾT DÂY THANH

Ngày nhận mẫu: 24 / 1 / 2018

Bác sĩ PT: ThS. BS. PHẠM THỊ VÂN THANH

Mã số GPB: **KA 84-18**

Chẩn đoán LS: SINH THIẾT NIÊM MẠC DÂY THANH PHẢI NGHI K

Đại thể:

Nhiều mô màu trắng đục kích thước chung 0.7x0.6x0.2cm.
M(1) hết

Vi thể:

Các mảnh niêm mạc gai dây thanh tăng sinh nhiều nhú gai với hiện diện nhiều tế bào nhân to, tăng sắc, có nơi sừng hóa, các tế bào còn cầu liên bào rõ, xâm lấn.

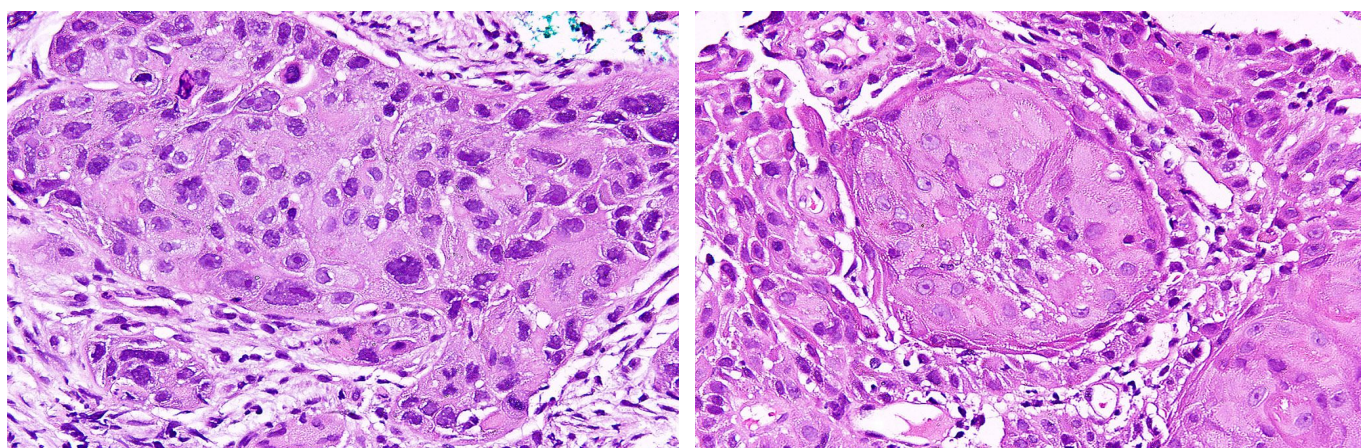

Chẩn đoán GPB:

PHÙ HỢP CARCINÔM TẾ BÀO GAI BIỆT HÓA TRUNG BÌNH, XÂM LẤN.

Ngày 25 tháng 1 năm 2018

Bác sĩ Tế Bào - Giải Phẫu Bệnh



ThS.BS. ĐỖ ĐÌNH KHANH