

KẾT QUẢ GIẢI PHẪU BỆNH

Họ tên BN: **ĐOÀN VĂN THÀNH**

Tuổi: **56**

Phái: **Nam**

Mẫu thử: **SINH THIẾT DÂY THANH**

Ngày nhận mẫu: **24 / 1 / 2018**

Bác sĩ PT: **ThS. BS. PHẠM THỊ VÂN THANH**

Mã số GPB: **KA 83-18**

Chẩn đoán LS: **BÓC KHỐI POLYP TRÊN SỢ CẮT CŨ DÂY THANH PHẢI**

Đại thể:

Ba mô màu trắng đục kích thước chung 0.4x0.3x0.15cm.
3(1) hết

Vi thể:

Các mảnh sinh thiết hiện diện mảnh nhỏ biểu mô gai, phần lớn là mô liên kết thâm nhập nhiều tế bào viêm bán cấp tính, tăng sinh mô liên kết sợi non và nhiều mao mạch.

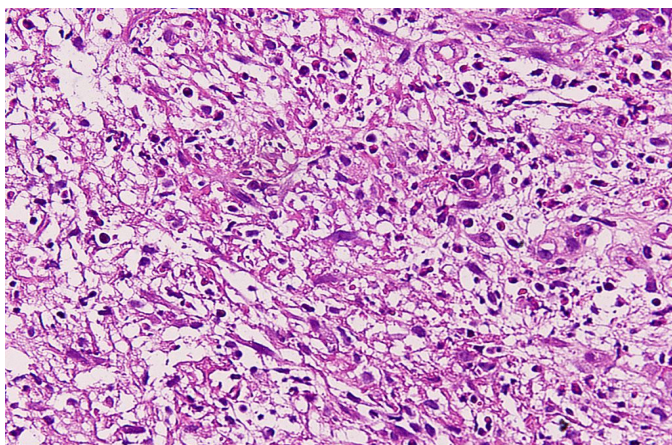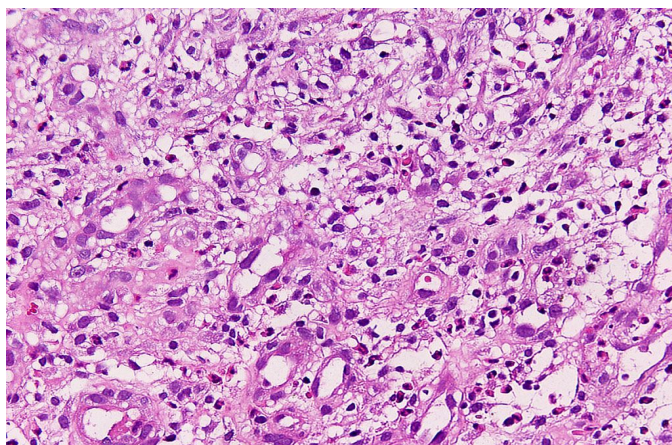

Chẩn đoán GPB:

PHÙ HỢP MÔ HẠT VIÊM

Ngày 25 tháng 1 năm 2018

Bác sĩ Tế Bào - Giải Phẫu Bệnh



ThS.BS. ĐỖ ĐÌNH KHANH