

KẾT QUẢ GIẢI PHẪU BỆNH

Họ tên BN: **LÊ QUANG MINH**

Tuổi: **54**

Phái: **Nam**

Mẫu thử: **SINH THIẾT DÂY THANH**

Ngày nhận mẫu: **24 / 1 / 2018**

Bác sĩ PT: **ThS. BS. PHẠM THỊ VÂN THANH**

Mã số GPB: **KA 82-18**

Chẩn đoán LS: **BÓC 2 NANG MÉP TRONG DÂY THANH**

Đại thể:

Một mô màu trắng đục rất nhỏ, kích thước 0.1x0.05x0.05cm.
1(1) hết

Vi thể:

Mô nhỏ niêm mạc gai dây thanh tăng sinh tạo nhú nhiều gai, rải rác thâm nhập ít tế bào viêm mạn và bán cấp, không nghịch sản biểu mô gai.

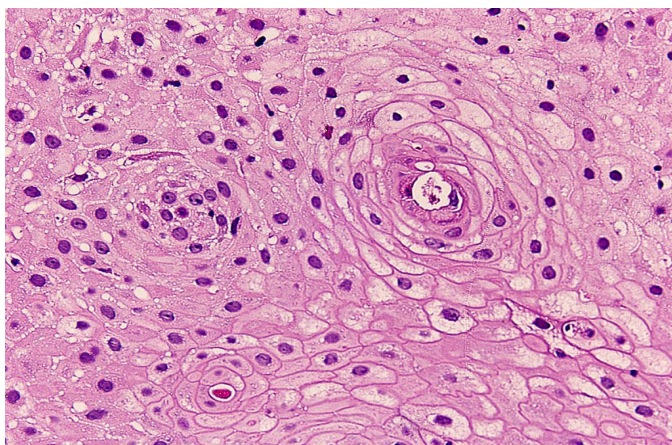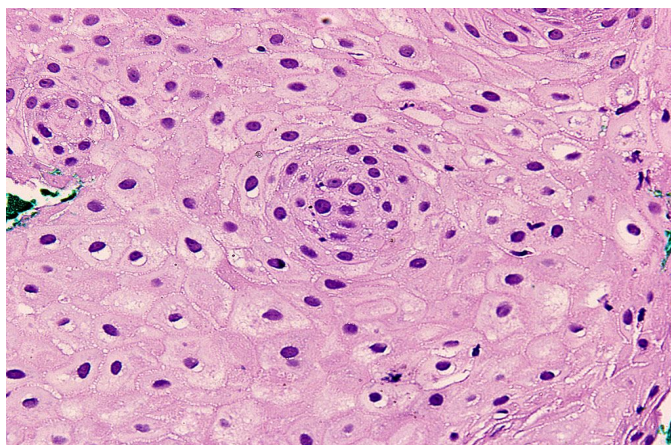

Chẩn đoán GPB:

U NHÚ GAI DÂY THANH LÀNH TÍNH, KHÔNG NGHỊCH SẢN.

Ngày 25 tháng 1 năm 2018

Bác sĩ Tế Bào - Giải Phẫu Bệnh



ThS.BS. ĐỖ ĐÌNH KHANH