

KẾT QUẢ GIẢI PHẪU BỆNH

Họ tên BN: HUỖNH THỊ LỊCH

Tuổi: 47

Phái: Nữ

Mẫu thử: SINH THIẾT DÂY THANH PHẢI

Ngày nhận mẫu: 4 / 1 / 2019

Bác sĩ PT: ThS. BS. PHẠM THỊ VÂN THANH

Mã số GPB: **KA 7-19**

Chẩn đoán LS: POLYP TO HAI MÚI TRÊN DÂY THANH PHẢI/VIÊM ĐỐI BÊN

Đại thể:

Một mô màu trắng đục kích thước 0.2x0.2x0.1cm.
1(1) hết

Vi thể:

Mảnh sinh thiết dây thanh có biểu mô gai tăng sinh nhẹ, mô đệm bên dưới thoái hóa sợi.

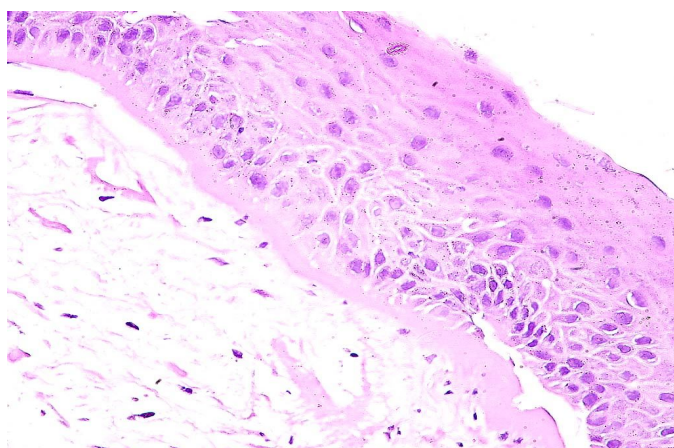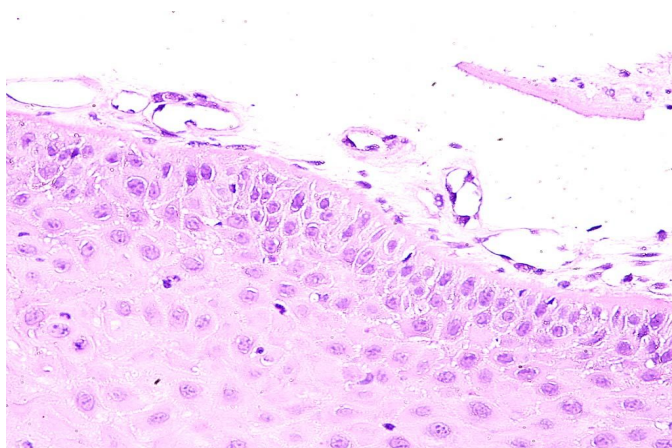

Chẩn đoán GPB:

HẠT DÂY THANH LÀNH TÍNH.

Ngày 5 tháng 1 năm 2019

Bác sĩ Tế Bào - Giải Phẫu Bệnh



ThS.BS. ĐỖ ĐÌNH KHANH