

**KẾT QUẢ GIẢI PHẪU BỆNH**

Họ tên BN: **NGUYỄN THỊ THU HOÀI**

Tuổi: **37**

Phái: **Nữ**

Mẫu thử: **SINH THIẾT DÂY THANH**

Ngày nhận mẫu: **22 / 1 / 2018**

Bác sĩ PT: **ThS. BS. PHẠM THỊ VÂN THANH**

Mã số GPB: **KA 79-18**

Chẩn đoán LS: **MĂNG XƠ DÀY MÉP TRONG DÂY THANH TRÁI**

**Đại thể:**

Một mô màu trắng đục kích thước 0.15x0.1x0.1cm.  
1(1) hết

**Vi thể:**

Các mảnh niêm mạc gai dây thanh tăng sinh tạo nhú gai, rải rác thâm nhập ít tế bào viêm cấp, tổn thương tế bào dạng nhiễm hpv, không nghịch sản biểu mô gai.

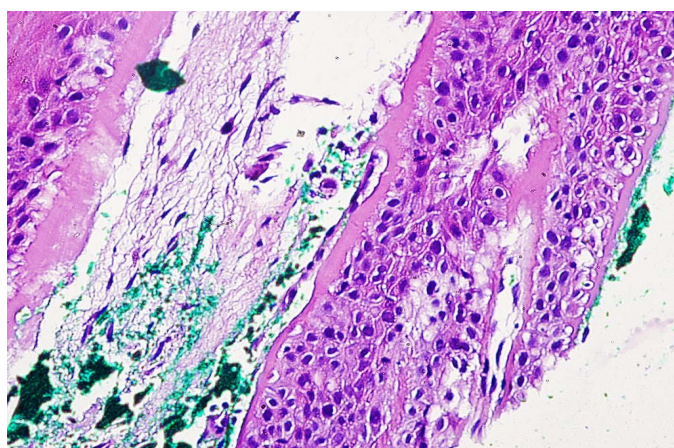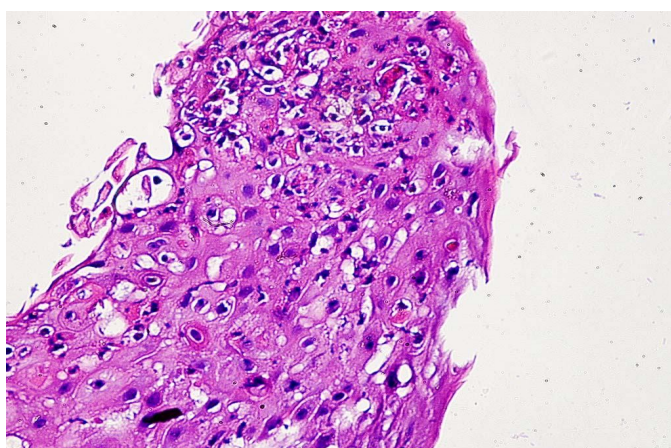

**Chẩn đoán GPB:**

**TĂNG SINH NHÚ GAI DÂY THANH, TỔN THƯƠNG TẾ BÀO DẠNG NHIỄM HPV, KHÔNG NGHỊCH SẢN.**

Ngày 23 tháng 1 năm 2018

Bác sĩ Tế Bào - Giải Phẫu Bệnh



**ThS.BS. ĐỖ ĐÌNH KHANH**