

KẾT QUẢ GIẢI PHẪU BỆNH

Họ tên BN: **LÊ NGỌC ĐỆ**

Tuổi: **50**

Phái: **Nam**

Mẫu thử: **SINH THIẾT DÂY THANH**

Ngày nhận mẫu: **22 / 1 / 2018**

Bác sĩ PT: **ThS. BS. PHẠM THỊ VÂN THANH**

Mã số GPB: **KA 78-18**

Chẩn đoán LS: **GIẢ MẠC MÉP TRONG HAI DÂY THANH**

Đại thể:

Ba mô màu trắng đục kích thước chung 0.4x0.4x0.15cm.
3(1) hết

Vi thể:

Mô nhỏ niêm mạc gai dây thanh tăng sinh tạo nhú gai, rải rác thẩm nhập ít tế bào viêm mạn và bán cấp, tổn thương tế bào dạng nhiễm hpv, không nghịch sản biểu mô gai. Một mảnh có thoái hóa mô đệm phù hợp hạt dây thanh.

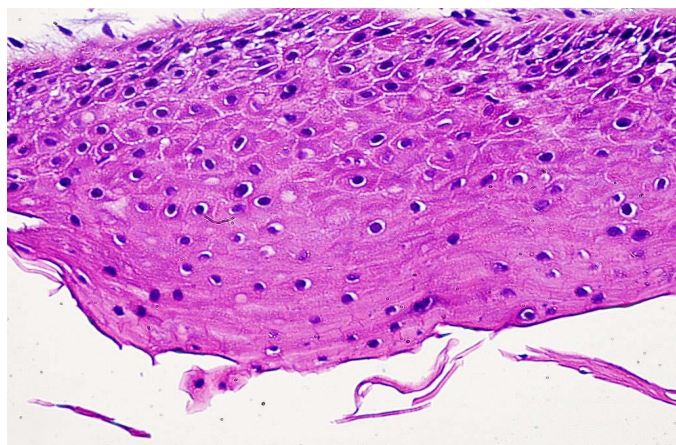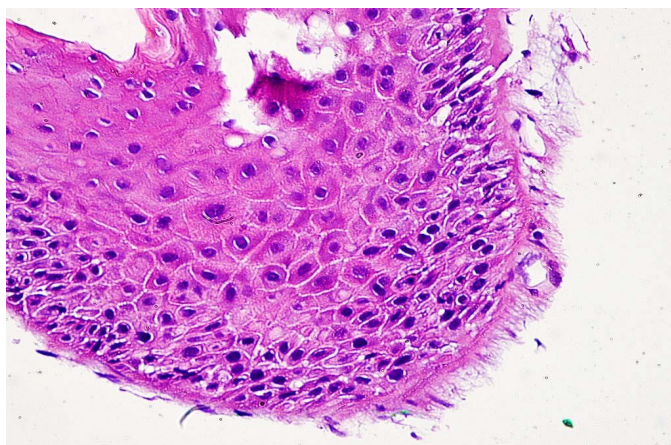

Chẩn đoán GPB:

**TĂNG SINH NHÚ GAI+ HẠT DÂY THANH LÀNH TÍNH, TẾ BÀO NHIỄM HPV,
KHÔNG NGHỊCH SẢN**

Ngày 23 tháng 1 năm 2018

Bác sĩ Tế Bào - Giải Phẫu Bệnh



ThS.BS. ĐỖ ĐÌNH KHANH