

KẾT QUẢ GIẢI PHẪU BỆNH

Họ tên BN: **NGUYỄN THỊ HOÀNG ANH**

Tuổi: 51 Giới: Nữ

Mẫu thử: SINH THIẾT DÂY THANH

Ngày nhận mẫu: 30 / 1 / 2019

Bác sĩ PT: **ThS. BS. PHẠM THỊ VÂN THANH**

Mã số GPB: **KA 73-19**

Chẩn đoán LS: POLYP 1/3 GIỮA DÂY THANH PHẢI

Đại thể:

Một mảnh mô trắng đục, kích thước 0.2x0.1x0.1cm.
1(1) hết.

Vi thể:

Các mảnh sinh thiết dây thanh có biểu mô gai tăng sinh nhẹ, mô đệm bên dưới tăng sinh mạnh, thoái hóa sợi .

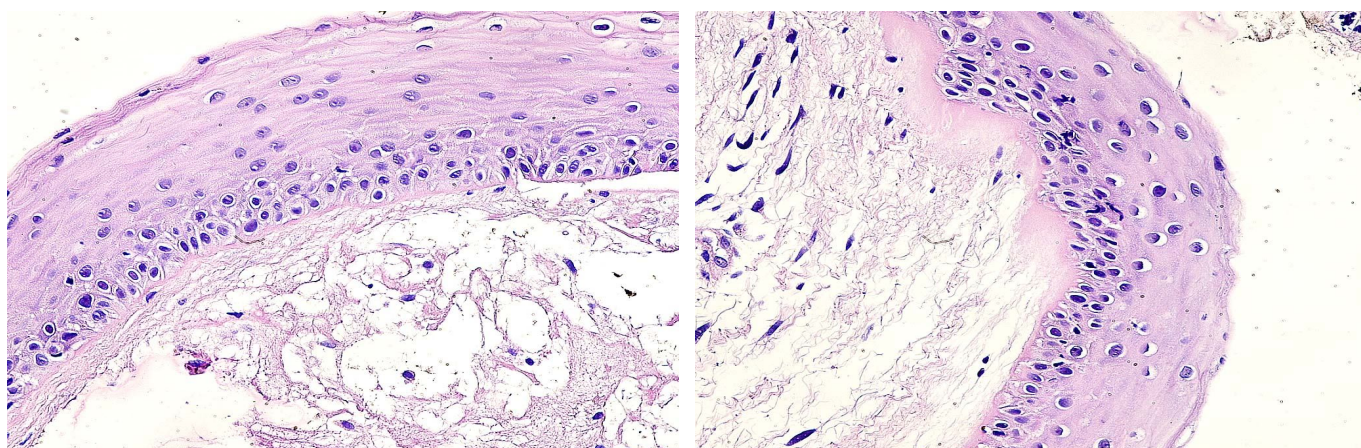

Chẩn đoán GPB:

POLYP DÂY THANH LÀNH TÍNH

Ngày 31 tháng 1 năm 2019
Bác sĩ Tế Bào - Giải Phẫu Bệnh



ThS.BS. ĐỖ ĐÌNH KHANH