

## **KẾT QUẢ GIẢI PHẪU BỆNH**

Họ tên BN: **TRẦN THỊ THANH**

Tuổi: **50**

Phái: **Nữ**

Mẫu thử: **SINH THIẾT DÂY THANH**

Ngày nhận mẫu: **22 / 1 / 2018**

Bác sĩ PT: **ThS. BS. PHẠM THỊ VÂN THANH**

Mã số GPB: **KA 73-18**

Chẩn đoán LS: **GIẢ MẠC MÉP TRONG 2 DÂY THANH**

### **Đại thể:**

Bốn mô màu trắng đục kích thước chung 0.4x0.3x0.2cm.  
4(1) hết.

### **Vi thể:**

Các mảnh niêm mạc gai dây thanh tăng sinh tạo nhú gai, rải rác thấm nhập ít tế bào viêm cấp tính, không nghịch sản biểu mô gai.

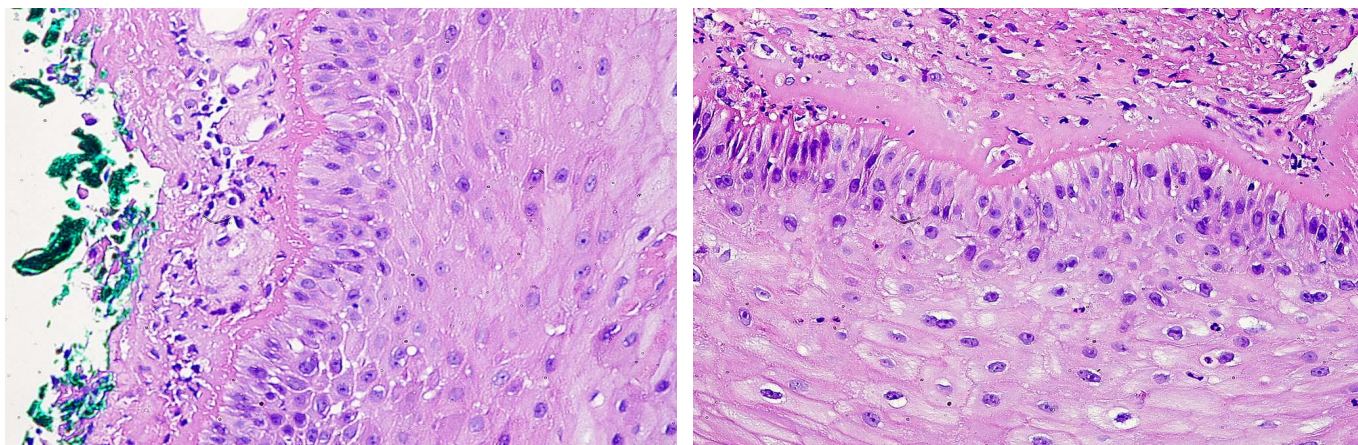

### **Chẩn đoán GPB:**

**TĂNG SINH NHÚ GAI DÂY THANH, VIÊM CẤP TÍNH, KHÔNG NGHỊCH SẢN.**

Ngày 23 tháng 1 năm 2018

Bác sĩ Tế Bào - Giải Phẫu Bệnh



**ThS.BS. ĐỖ ĐÌNH KHANH**