

KẾT QUẢ GIẢI PHẪU BỆNH

Họ tên BN: **NGUYỄN CÔNG ĐIỀN**

Tuổi: **41**

Phái: **Nam**

Mẫu thử: **SINH THIẾT DÂY THANH**

Ngày nhận mẫu: **30 / 1 / 2019**

Bác sĩ PT: **ThS. BS. PHẠM THỊ VÂN THANH**

Mã số GPB: **KA 72-19**

Chẩn đoán LS: **SÀN GIẢ MẠC MÉP TRONG HAI DÂY THANH NGHI NĂM**

Đại thể:

Nhiều mô màu trắng đục kích thước chung 0.3x0.2x0.1cm.
m(1) hết

Vi thể:

Các mảnh sinh thiết biểu mô gai dây thanh tăng sừng, tăng gai, tạo nhú của lớp thượng bì, tế bào gai có biểu hiện nhiễm HPV.

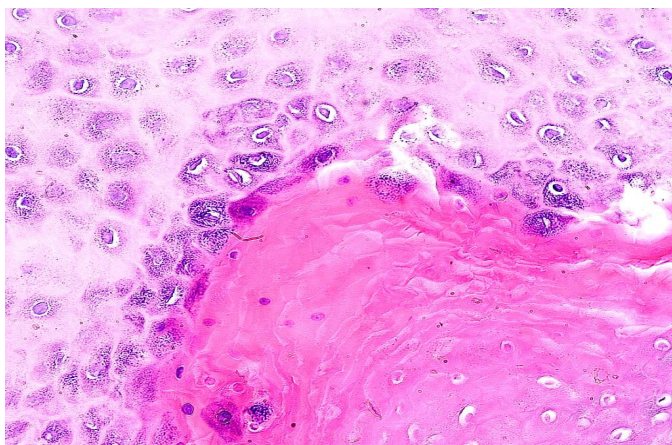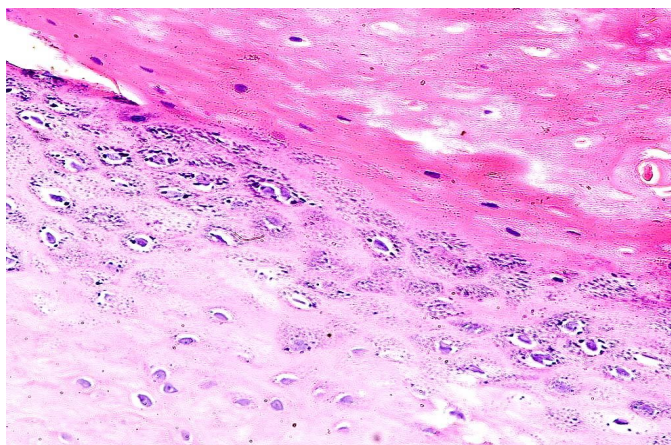

Chẩn đoán GPB:

MỤN CỐC DÂY THANH LÀNH TÍNH. TẾ BÀO GAI NHIỄM HPV

Ngày 31 tháng 1 năm 2019

Bác sĩ Tế Bào - Giải Phẫu Bệnh



ThS.BS. ĐỖ ĐÌNH KHANH