

KẾT QUẢ GIẢI PHẪU BỆNH

Họ tên BN: TRẦN THỊ SEN

Tuổi: 51 **Phái:** Nữ

Mẫu thử: SINH THIẾT DÂY THANH

Ngày nhận mẫu: 22 / 1 / 2018

Bác sĩ PT: ThS. BS. PHẠM THỊ VÂN THANH

Mã số GPB: **KA 72-18**

Chẩn đoán LS: GIẢ MẠC TRÊN DÂY THANH (T)

Đại thể:

Vài mô vụn màu trắng đục kích thước chung 0.4x0.4x0.15cm.
m(1) hết.

Vi thể:

Các mảnh niêm mạc gai dây thanh tăng sinh tạo nhú gai, rải rác thấm nhập ít tế bào viêm cấp tính, không nghịch sản biểu mô gai.

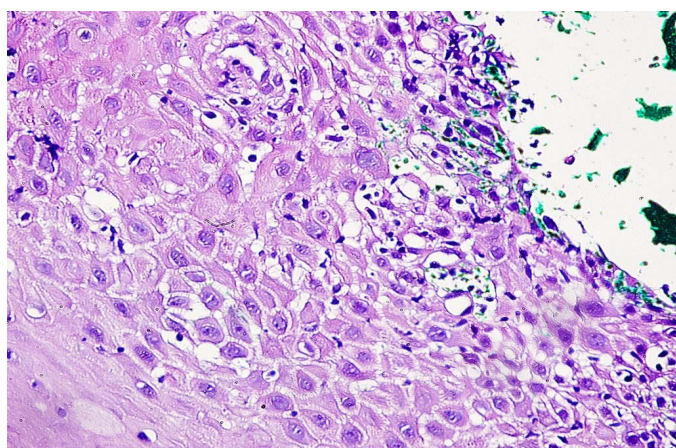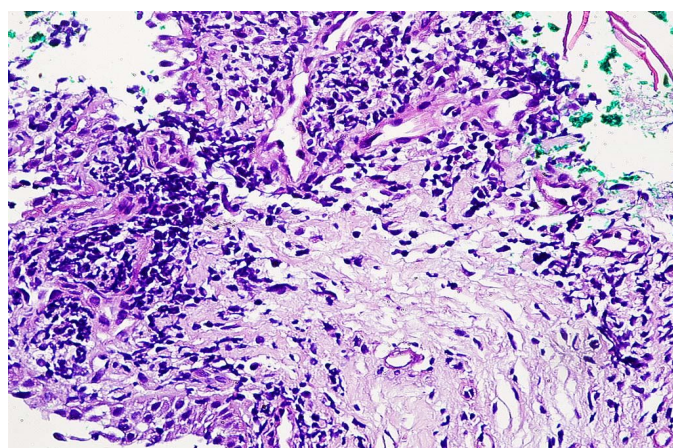

Chẩn đoán GPB:

TĂNG SINH NHÚ GAI DÂY THANH, VIÊM CẤP TÍNH. KHÔNG NGHỊCH SẢN.

Ngày 23 tháng 1 năm 2018

Bác sĩ Tế Bào - Giải Phẫu Bệnh



ThS.BS. ĐỖ ĐÌNH KHANH