

**KẾT QUẢ GIẢI PHẪU BỆNH**

Họ tên BN: **NGUYỄN THỊ BẢO TRÂM**

Tuổi: 31      Giới: Nữ

Mẫu thử: SINH THIẾT DÂY THANH

Ngày nhận mẫu: 22 / 1 / 2018

Bác sĩ PT: **ThS. BS. PHẠM THỊ VÂN THANH**

Mã số GPB: **KA 71-18**

Chẩn đoán LS: HẠT 1/3 GIỮA HAI DÂY THANH

**Đại thể:**

Hai mô vụn màu trắng đục kích thước chung 0.3x0.15x0.15cm.  
2(1) hết

**Vi thể:**

Các mảnh sinh thiết dây thanh có biểu mô gai tăng sinh nhẹ, mô đệm bên dưới thoái hóa sợi, hiện diện nhiều tế bào rỗng.

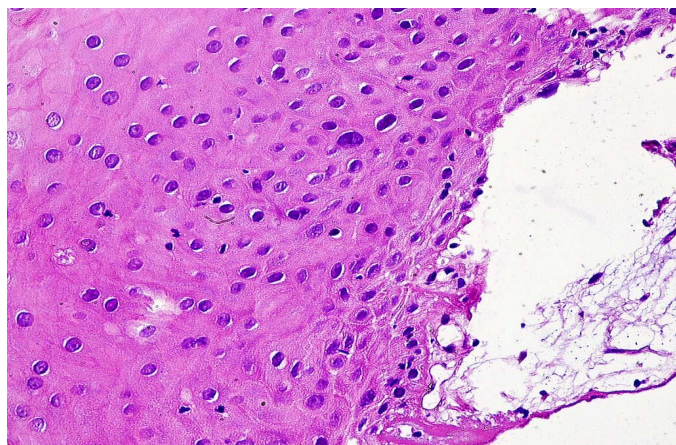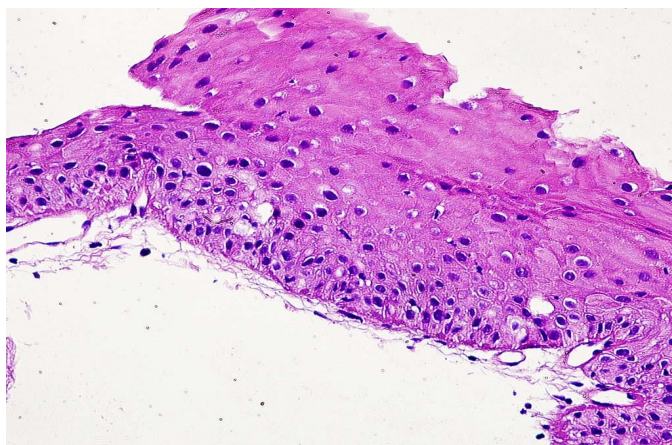

**Chẩn đoán GPB:**

**HẠT DÂY THANH LÀNH TÍNH, TẾ BÀO GAI NHIỄM HPV.**

Ngày 23 tháng 1 năm 2018  
Bác sĩ Tế Bào - Giải Phẫu Bệnh

**ThS.BS. ĐỖ ĐÌNH KHANH**