

KẾT QUẢ GIẢI PHẪU BỆNH

Họ tên BN: **TRƯƠNG THỊ HÀ**

Tuổi: **35**

Phái: **Nữ**

Mẫu thử: **SINH THIẾT DÂY THANH**

Ngày nhận mẫu: **22 / 1 / 2018**

Bác sĩ PT: **ThS. BS. PHẠM THỊ VÂN THANH**

Mã số GPB: **KA 68-18**

Chẩn đoán LS: **GIẢ MẠC MÉP TRONG DÂY THANH TRÁI**

Đại thể:

Ba mô vụn màu trắng đục kích thước chung 0.3x0.2x0.15cm.
3(1) hết

Vi thể:

Các mảnh niêm mạc gai dây thanh tăng sinh tạo nhú gai, rải rác thấm nhập ít tế bào viêm cấp tính, không nghịch sản biểu mô gai.

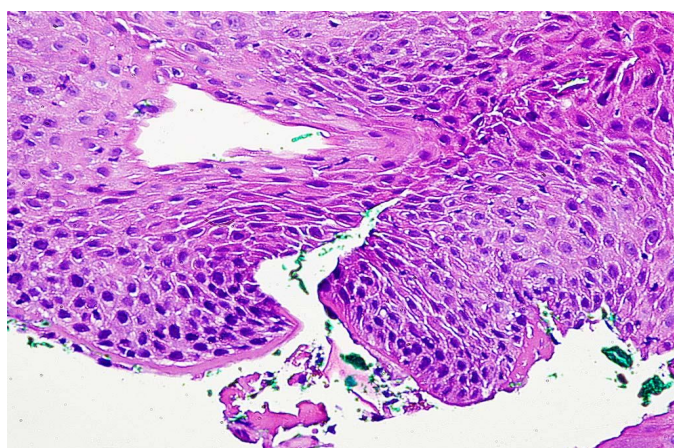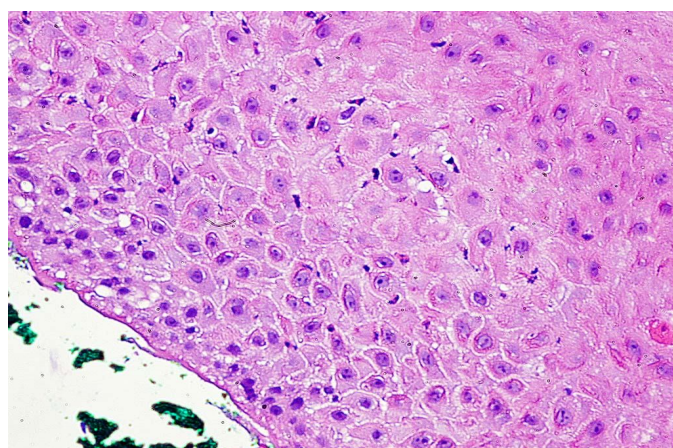

Chẩn đoán GPB:

TĂNG SINH NHÚ GAI DÂY THANH, VIÊM CẤP TÍNH, KHÔNG NGHỊCH SẢN.

Ngày 23 tháng 1 năm 2018

Bác sĩ Tế Bào - Giải Phẫu Bệnh



ThS.BS. ĐỖ ĐÌNH KHANH