

## **KẾT QUẢ GIẢI PHẪU BỆNH**

Họ tên BN: **NGUYỄN THỊ KIM MAI**

Tuổi: **58**

Phái: **Nữ**

Mẫu thử: **SINH THIẾT DÂY THANH**

Ngày nhận mẫu: **19 / 1 / 2018**

Bác sĩ PT: **ThS. BS. PHẠM THỊ VÂN THANH**

Mã số GPB: **KA 64-18**

Chẩn đoán LS: **NANG MÉP TRONG DÂY THANH (T)/VIÊM ĐỐI BÊN**

### **Đại thể:**

Hai mô màu trắng đục kích thước chung 0.2x0.15x0.1cm.  
2(1) hết

### **Vi thể:**

Các mảnh sinh thiết dây thanh có biểu mô gai tăng sinh nhẹ, mô đệm bên dưới thoái hóa sợi phù hợp hạt dây thanh. Vùng nhỏ thoái hóa nang lành tính

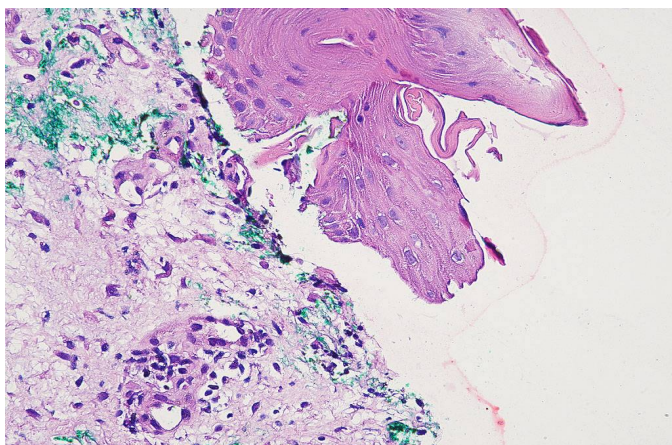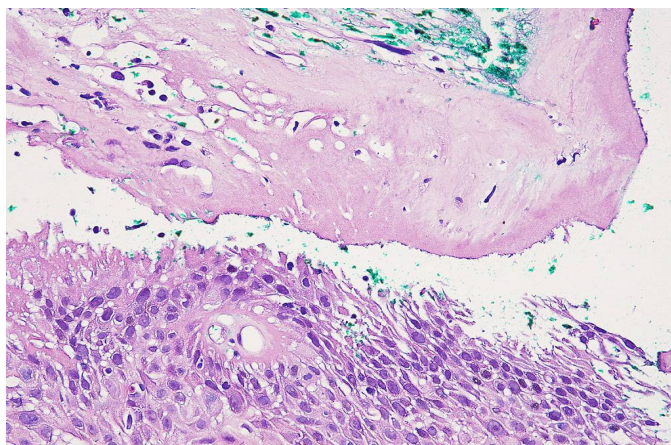

### **Chẩn đoán GPB:**

**HẠT DÂY THANH, THOÁI HÓA NANG LÀNH TÍNH**

Ngày 21 tháng 1 năm 2018

Bác sĩ Tế Bào - Giải Phẫu Bệnh



**ThS.BS. ĐỖ ĐÌNH KHANH**