

## **KẾT QUẢ GIẢI PHẪU BỆNH**

Họ tên BN: **LÊ THỊ HOÀNG NHI**

Tuổi: **32**

Phái: **Nữ**

Mẫu thử: **SINH THIẾT DÂY THANH**

Ngày nhận mẫu: **9 / 7 / 2018**

Bác sĩ PT: **ThS. BS. PHẠM THỊ VÂN THANH**

Mã số GPB: **KA 647-18**

Chẩn đoán LS: **SINH THIẾT NIÊM MẠC VÒM-BÓC GIẢ MẠC 2 DÂY THANH**

### **Đại thể:**

Hai mô màu trắng đục kích thước chung 0.2x0.15x0.15cm.  
2(1) hết

### **Vi thể:**

Các mảnh sinh thiết dây thanh có biểu mô gai tăng sinh nhẹ, có vùng loét, mô đệm bên dưới thoái hóa sợi, thâm nhập tế bào viêm cấp tính.

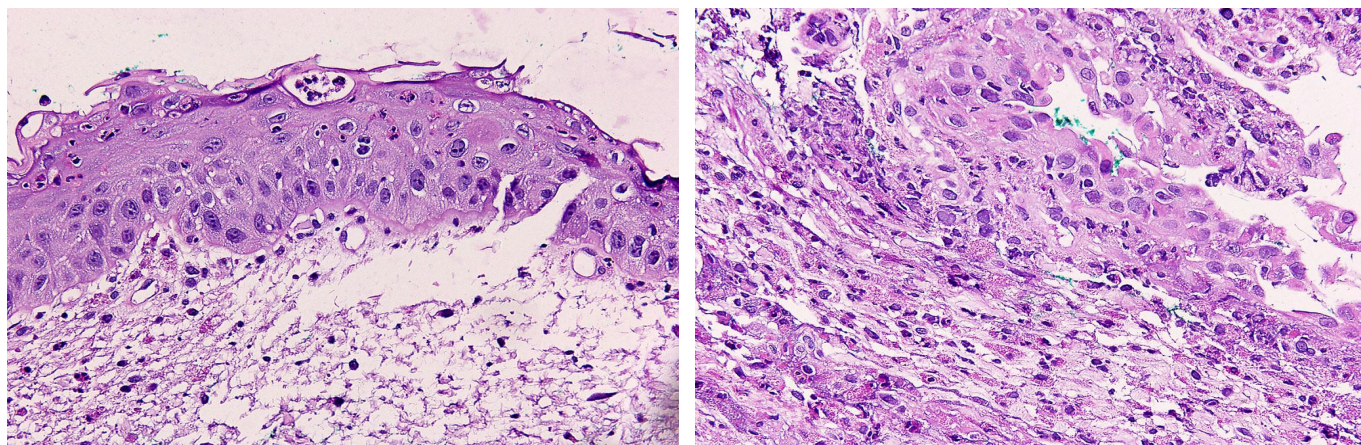

### **Chẩn đoán GPB:**

**HẠT DÂY THANH LẠNH TÍNH, VIÊM LOÉT CẤP TÍNH.**

Ngày 10 tháng 7 năm 2018

Bác sĩ Tế Bào - Giải Phẫu Bệnh



**ThS.BS. ĐỖ ĐÌNH KHANH**