

## **KẾT QUẢ GIẢI PHẪU BỆNH**

Họ tên BN: **NGUYỄN TUẤN KHANH**

Tuổi: **37**

Phái: **Nam**

Mẫu thử: **SINH THIẾT DÂY THANH**

Ngày nhận mẫu: **9 / 7 / 2018**

Bác sĩ PT: **ThS. BS. PHẠM THỊ VÂN THANH**

Mã số GPB: **KA 645-18**

Chẩn đoán LS: **BÓC POLYP TO TRÊN DÂY THANH TRÁI**

### **Đại thể:**

Ba mô màu trắng đục kích thước chung 0.7x0.7x0.15cm.  
3(1) hết

### **Vi thể:**

Các mảnh sinh thiết dây thanh có biểu mô gai tăng sinh nhẹ, mô đệm bên dưới tăng sinh mạnh, thoái hóa sợi, có mảnh tăng sinh tạo nhú gai, tế bào gai tổn thương dạng nhiễm hpv, không nghịch sản.

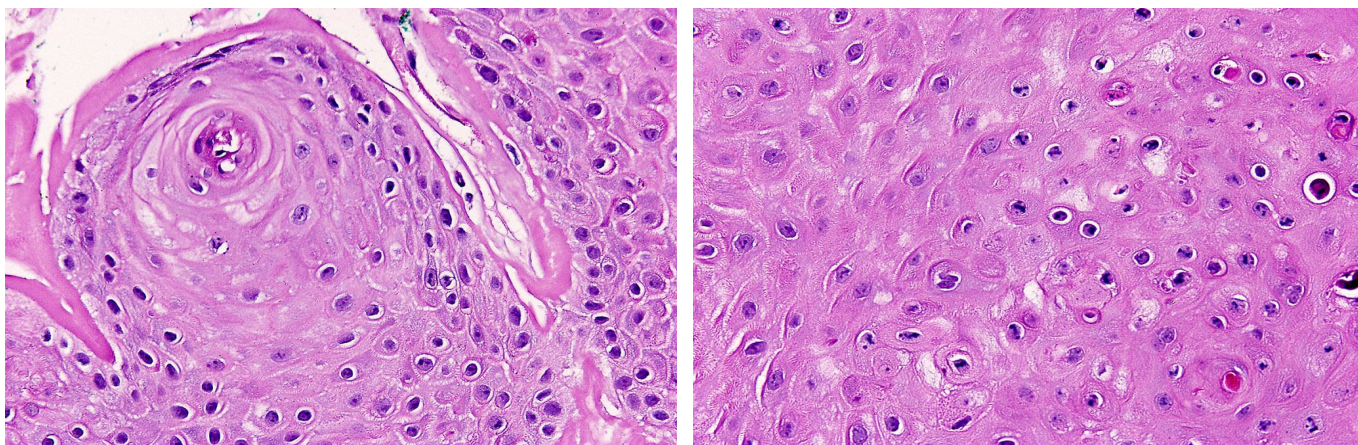

### **Chẩn đoán GPB:**

**POLYP DÂY THANH LÀNH TÍNH + TĂNG SINH NHÚ GAI DÂY THANH, TỔN THƯƠNG TẾ BÀO DẠNG NHIỄM HPV, KHÔNG NGHỊCH SẢN.**

Ngày 10 tháng 7 năm 2018

Bác sĩ Tế Bào - Giải Phẫu Bệnh



**ThS.BS. ĐỖ ĐÌNH KHANH**