

KẾT QUẢ GIẢI PHẪU BỆNH

Họ tên BN: **PHẠM GIA BẢO HƯNG**

Tuổi: **48**

Phái: **Nam**

Mẫu thử: **SINH THIẾT DÂY THANH**

Ngày nhận mẫu: **9 / 7 / 2018**

Bác sĩ PT: **ThS. BS. PHẠM THỊ VÂN THANH**

Mã số GPB: **KA 641-18**

Chẩn đoán LS: **BÓC NANG SÂU MÉP TRONG DÂY THANH TRÁI**

Đại thể:

Ba mô màu trắng đục kích thước chung 0.4x0.4x0.15cm.
3(1) hết

Vi thể:

Các mảnh niêm mạc gai dây thanh tăng sinh tạo nhú gai, rải rác thấm nhập ít tế bào viêm mạn và bán cấp, tổn thương tế bào dạng nhiễm hpv, nghịch sản biểu mô gai mức độ trung bình.

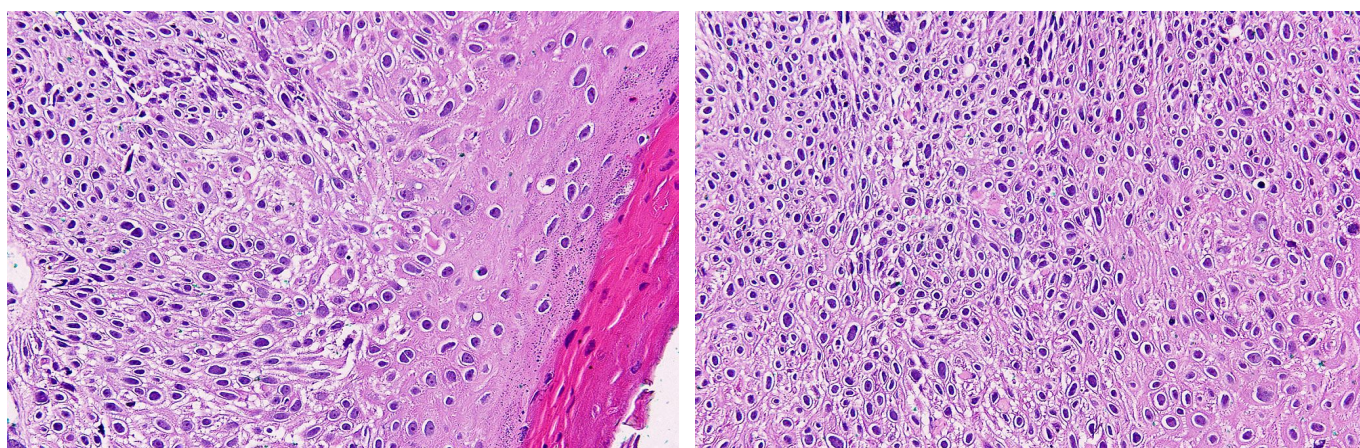

Chẩn đoán GPB:

**TĂNG SINH NHÚ GAI DÂY THANH, TỔN THƯƠNG TẾ BÀO DẠNG NHIỄM HPV, NGHỊCH SẢN TRUNG BÌNH.
ĐỀ NGHỊ THEO DÕI SÁT.**

Ngày 10 tháng 7 năm 2018

Bác sĩ Tế Bào - Giải Phẫu Bệnh



ThS.BS. ĐỖ ĐÌNH KHANH