

KẾT QUẢ GIẢI PHẪU BỆNH

Họ tên BN: **NGUYỄN THỊ LIỄU**

Tuổi: **43**

Phái: **Nữ**

Mẫu thử: **SINH THIẾT NANG HỐC MỦ TRÁI**

Ngày nhận mẫu: **5 / 7 / 2018**

Bác sĩ PT: **ThS. BS. PHẠM THỊ VÂN THANH**

Mã số GPB: **KA 640-18**

Chẩn đoán LS: **NANG HỐC MỦ TRÁI**

Đại thể:

Vài mô vụn màu trắng đục kích thước chung 0.3x0.2x0.2cm.
2m(1) hết

Vi thể:

Các mảnh sinh thiết với lớp biểu mô gai không nghịch sản, mô đệm bên dưới thấm nhập rất nhiều tế bào viêm bán cấp.

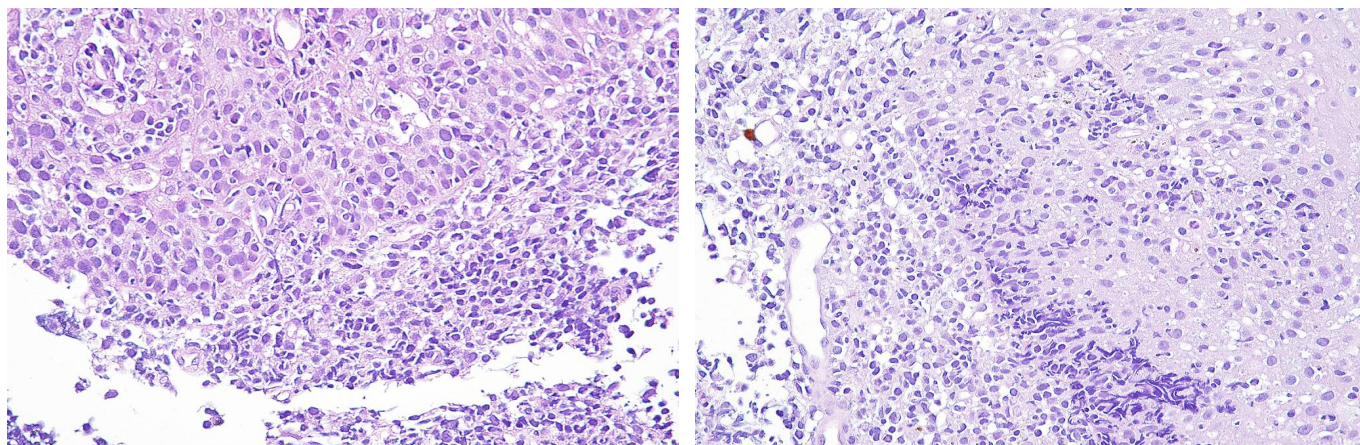

Chẩn đoán GPB:

MÔ LIÊN KẾT DƯỚI BIỂU MÔ GAI VIÊM BÁN CẤP TÍNH NẶNG.

-> ĐỀ NGHỊ THEO DÕI VÀ SINH THIẾT LẠI SAU ĐIỀU TRỊ NẾU CẦN

Ngày 7 tháng 7 năm 2018

Bác sĩ Tế Bào - Giải Phẫu Bệnh



ThS.BS. ĐỖ ĐÌNH KHANH