

KẾT QUẢ GIẢI PHẪU BỆNH

Họ tên BN: HUỖNH THỊ HỒNG PHÚC

Tuổi: 22 Giới: Nữ

Mẫu thử: SINH THIẾT DÂY THANH

Ngày nhận mẫu: 5 / 7 / 2018

Bác sĩ PT: ThS. BS. PHẠM THỊ VÂN THANH

Mã số GPB: **KA 635-18**

Chẩn đoán LS: HẠT 1/3 GIỮA HAI DÂY THANH

Đại thể:

Ba mô vụn màu trắng đục kích thước chung 0.3x0.2x0.1cm.
3(1) hết

Vi thể:

Các mảnh sinh thiết dây thanh có biểu mô gai tăng sinh nhẹ, mô đệm bên dưới thoái hóa sợi.

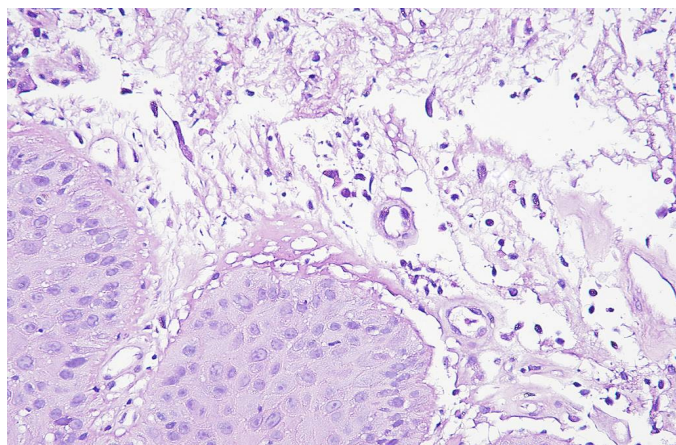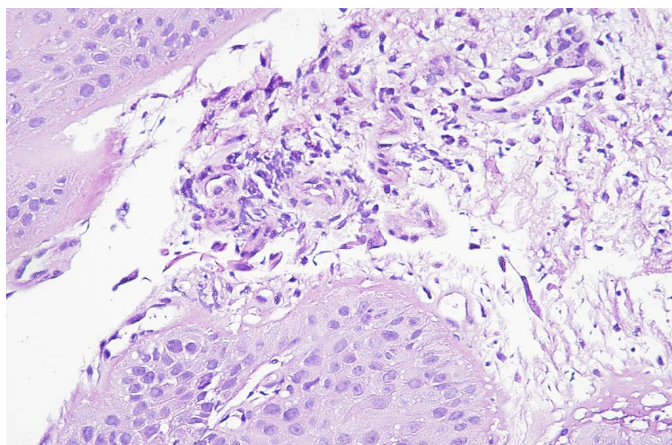

Chẩn đoán GPB:

HẠT DÂY THANH LẠNH TÍNH.

Ngày 7 tháng 7 năm 2018
Bác sĩ Tế Bào - Giải Phẫu Bệnh



ThS.BS. ĐỖ ĐÌNH KHANH