

KẾT QUẢ GIẢI PHẪU BỆNH

Họ tên BN: **PHẠM TRẦN SONG HỒNG**

Tuổi: 27

Phái: Nữ

Mẫu thử: SINH THIẾT DÂY THANH

Ngày nhận mẫu: 4 / 7 / 2018

Bác sĩ PT: **ThS. BS. PHẠM THỊ VÂN THANH**

Mã số GPB: **KA 630-18**

Chẩn đoán LS: HẠT TO 1/3 GIỮA HAI DÂY THANH

Đại thể:

Hai mô vụn màu trắng đục kích thước chung 0.2x0.2x0.1cm.
2(1) hết

Vi thể:

Các mảnh sinh thiết dây thanh có biểu mô gai tăng sinh nhẹ, mô đệm bên dưới thoái hóa sợi, bề mặt thâm nhập tế bào viêm cấp tính.

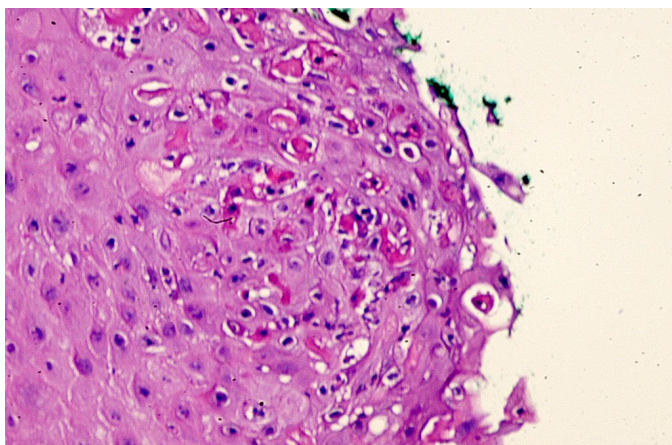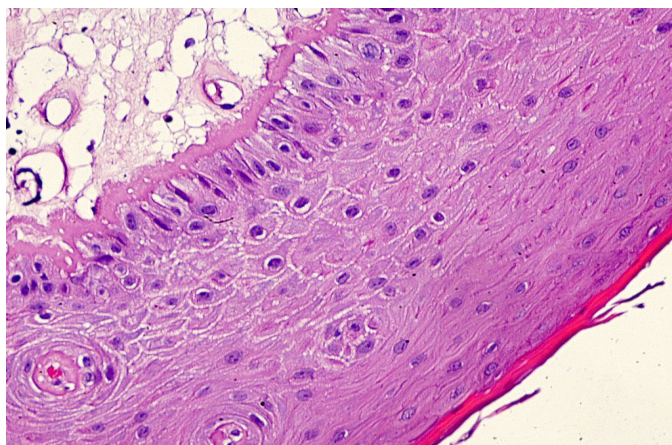

Chẩn đoán GPB:

HẠT DÂY THANH LÀNH TÍNH, VIÊM CẤP TÍNH.

Ngày 5 tháng 7 năm 2018

Bác sĩ Tế Bào - Giải Phẫu Bệnh



ThS.BS. ĐỖ ĐÌNH KHANH