

KẾT QUẢ GIẢI PHẪU BỆNH

Họ tên BN: **ĐINH TẤN ĐỨC**

Tuổi: **58**

Phái: **Nam**

Mẫu thử: **SINH THIẾT DÂY THANH**

Ngày nhận mẫu: **4 / 7 / 2018**

Bác sĩ PT: **ThS. BS. PHẠM THỊ VÂN THANH**

Mã số GPB: **KA 625-18**

Chẩn đoán LS: **U NHÀY VÀ GIẢ MẠC DÂY THANH (T)**

Đại thể:

Nhiều mảnh mô trắng đục, kích thước chung 0.7x0.6x0.2cm.
m(1) hết.

Vi thể:

Các mảnh niêm mạc gai dây thanh tăng sinh tạo nhú gai, rải rác thấm nhập ít tế bào viêm mạn và bán cấp, tổn thương tế bào dạng nhiễm hpv, nghịch sản biểu mô gai mức độ nhẹ.

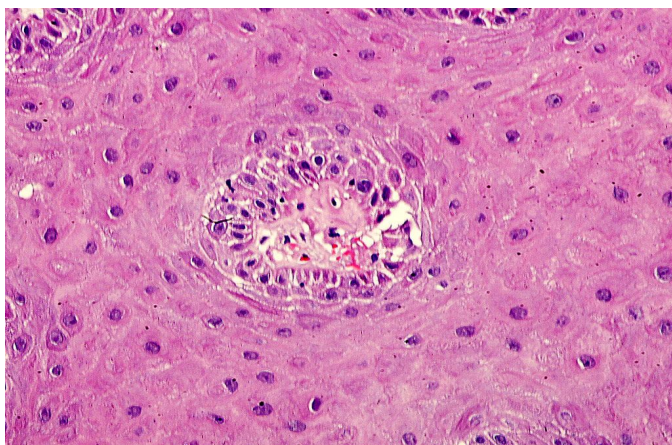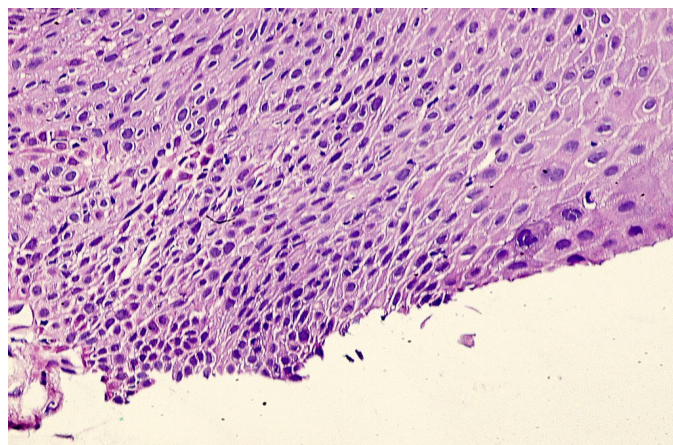

Chẩn đoán GPB:

TĂNG SINH NHÚ GAI DÂY THANH, TỔN THƯƠNG TẾ BÀO DẠNG NHIỄM HPV, NGHỊCH SẢN NHẸ.

Ngày 5 tháng 7 năm 2018

Bác sĩ Tế Bào - Giải Phẫu Bệnh



ThS.BS. ĐỖ ĐÌNH KHANH