

## **KẾT QUẢ GIẢI PHẪU BỆNH**

Họ tên BN: **DƯƠNG VĂN DUNG**

Tuổi: **43**

Phái: **Nam**

Mẫu thử: **SINH THIẾT DÂY THANH**

Ngày nhận mẫu: **4 / 7 / 2018**

Bác sĩ PT: **ThS. BS. PHẠM THỊ VÂN THANH**

Mã số GPB: **KA 624-18**

Chẩn đoán LS: **POLYP ĐA MÚI TRÊN DÂY THANH (P)/VIÊM ĐỐI BÊN**

### **Đại thể:**

Bốn mô màu trắng đục kích thước chung 0.4x0.3x0.1cm.  
4(1) hết

### **Vi thể:**

Các mảnh sinh thiết dây thanh có biểu mô gai tăng sinh nhẹ, mô đệm bên dưới tăng sinh mạnh, thoái hóa sợi .

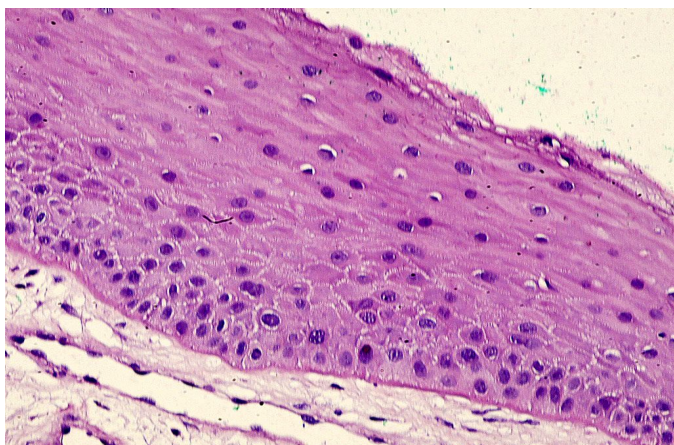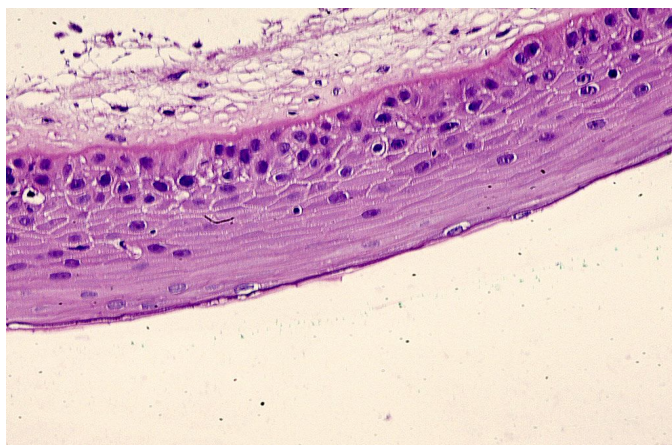

### **Chẩn đoán GPB:**

**POLYP DÂY THANH LÀNH TÍNH**

Ngày 5 tháng 7 năm 2018

Bác sĩ Tế Bào - Giải Phẫu Bệnh



**ThS.BS. ĐỖ ĐÌNH KHANH**