

**KẾT QUẢ GIẢI PHẪU BỆNH**

Họ tên BN: THÁI THỊ MƯỜI

Tuổi: 42

Phái: Nữ

Mẫu thử: SINH THIẾT DÂY THANH

Ngày nhận mẫu: 2 / 7 / 2018

Bác sĩ PT: ThS. BS. PHẠM THỊ VÂN THANH

Mã số GPB: **KA 617-18**

Chẩn đoán LS: BÓC HẠT 1/3 GIỮA HAI DÂY THANH

**Đại thể:**

Ba mô vụn màu trắng đục kích thước chung 0.2x0.2x0.1cm.  
3(1) hết

**Vi thể:**

Các mảnh sinh thiết dây thanh có biểu mô gai tăng sinh nhẹ, mô đệm bên dưới thoái hóa sợi.

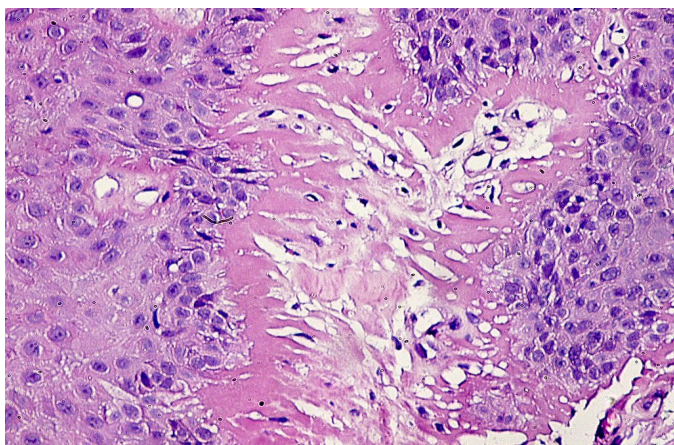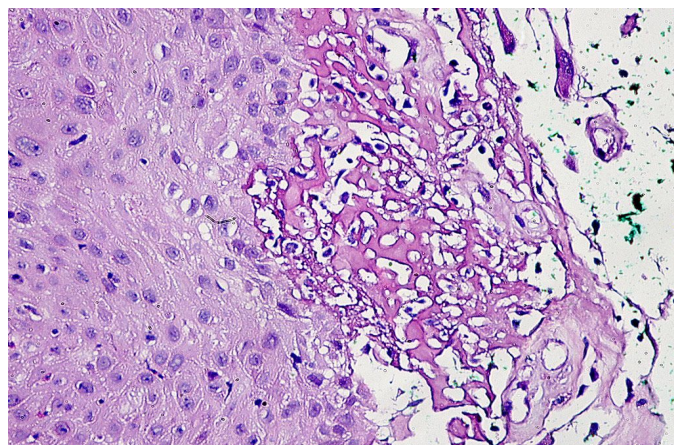

**Chẩn đoán GPB:**

**HẠT DÂY THANH LẠNH TÍNH.**

Ngày 3 tháng 7 năm 2018

Bác sĩ Tế Bào - Giải Phẫu Bệnh



**ThS.BS. ĐỖ ĐÌNH KHANH**