

## **KẾT QUẢ GIẢI PHẪU BỆNH**

Họ tên BN: **LÊ THỊ CHÍN**

Tuổi: **45**

Phái: **Nữ**

Mẫu thử: **SINH THIẾT KHÍ QUẢN**

Ngày nhận mẫu: **23 / 1 / 2019**

Bác sĩ PT: **ThS. BS. PHẠM THỊ VÂN THANH**

Mã số GPB: **KA 60-19**

Chẩn đoán LS: **NHIỀU KHỐI TRẮNG NGÀ THÀNH TRÁI KHÍ QUẢN**

### **Đại thể:**

Năm mô màu trắng đục kích thước chung 0.4x0.3x0.1cm.  
m(1) hết

### **Vi thể:**

Mẫu thử gồm các mảnh biểu mô gai không nghịch sản và các mảnh vụn mô hoại tử thấm nhập tế bào viêm bán cấp tính kèm các sợi tơ nấm phân nhánh tạo góc 45 độ.

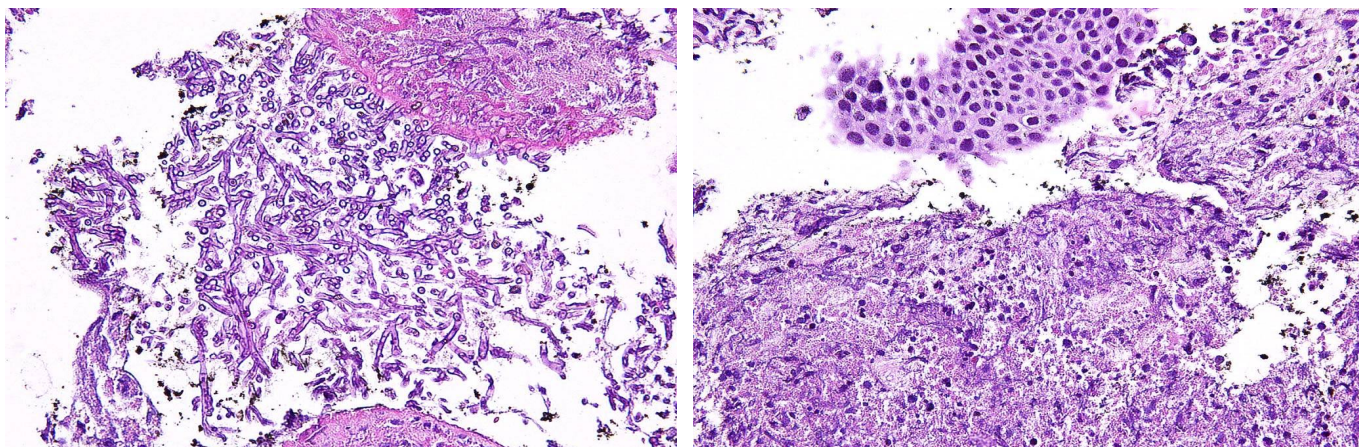

### **Chẩn đoán GPB:**

**SINH THIẾT KHÍ QUẢN: MÔ NHIỄM NẤM ASPERGILLUS SP**

Ngày 26 tháng 1 năm 2019

Bác sĩ Tế Bào - Giải Phẫu Bệnh



**ThS.BS. ĐỖ ĐÌNH KHANH**