

## **KẾT QUẢ GIẢI PHẪU BỆNH**

Họ tên BN: **TRẦN THỊ THANH LIÊN**

Tuổi: **39**

Phái: **Nữ**

Mẫu thử: **SINH THIẾT DÂY THANH**

Ngày nhận mẫu: **17 / 1 / 2018**

Bác sĩ PT: **ThS. BS. PHẠM THỊ VÂN THANH**

Mã số GPB: **KA 60-18**

Chẩn đoán LS: **NANG VÒM HỌNG + DÂY THANH TRÁI**

### **Đại thể:**

Vài mô màu trắng đục kích thước chung 0.5x0.3x0.15cm.  
m(1) hết

### **Vi thể:**

Mảnh mô sinh thiết niêm mạc vòm với mô đệm thâm nhập tế bào viêm bán cấp tính, tăng sinh mô lympho, tổn thương tế bào dạng nhiễm hpv + mảnh niêm mạc gai dây thanh nhiễm hpv, tăng sinh nhẹ lớp biểu mô gai, thoái hóa mô đệm.

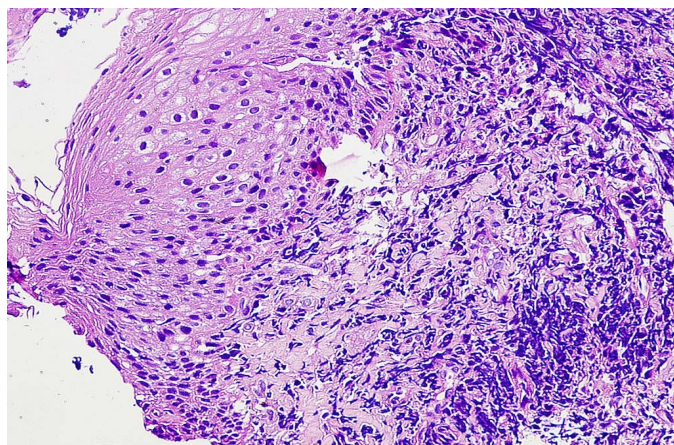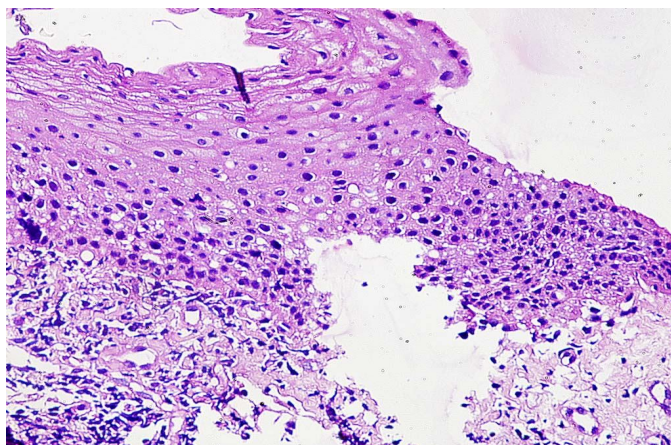

### **Chẩn đoán GPB:**

**MÔ VÒM VIÊM BÁN CẤP TÍNH, TẾ BÀO NHIỄM HPV + HẠT DÂY THANH  
THOÁI HÓA NANG, TẾ BÀO GAI NHIỄM HPV**

Ngày 18 tháng 1 năm 2018

Bác sĩ Tế Bào - Giải Phẫu Bệnh



**ThS.BS. ĐỖ ĐÌNH KHANH**