

KẾT QUẢ GIẢI PHẪU BỆNH

Họ tên BN: **LÊ THỊ ÁNH NGUYỆT**

Tuổi: **39**

Phái: **Nữ**

Mẫu thử: **SINH THIẾT VÒM HỌNG**

Ngày nhận mẫu: **2 / 7 / 2018**

Bác sĩ PT: **ThS. BS. PHẠM THỊ VÂN THANH**

Mã số GPB: **KA 609-18**

Chẩn đoán LS: **BÓC HẠT TO VÒM HỌNG**

Đại thể:

Ba mô vụn màu trắng đục kích thước chung 0.5x0.4x0.2cm.
3(1) hết

Vi thể:

Mảnh mô sinh thiết niêm mạc vòm vòm với mô đệm thâm nhập tế bào viêm mạn tính, tăng sinh mô lympho.

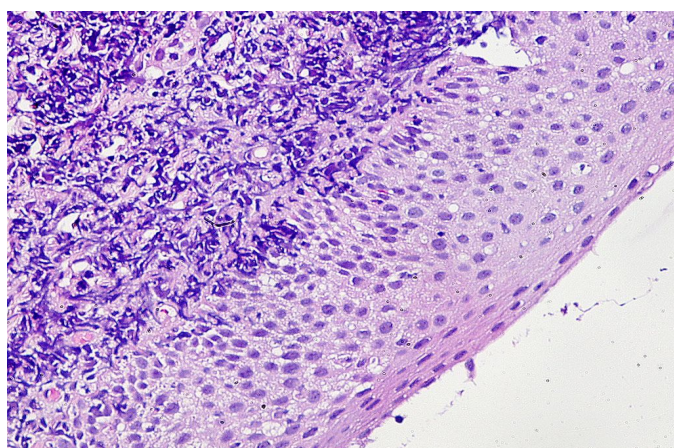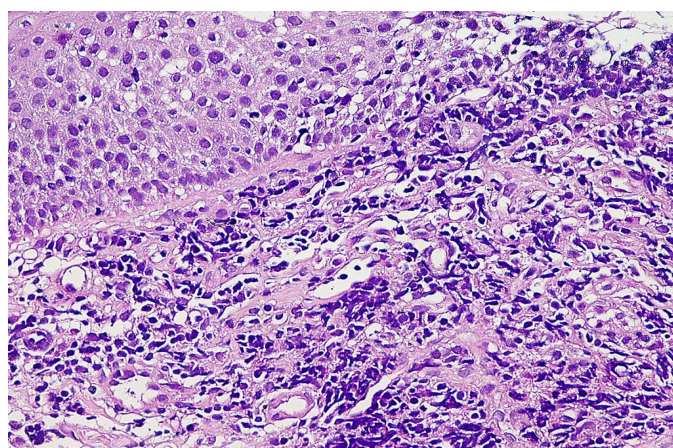

Chẩn đoán GPB:

PHÙ HỢP VA TỒN LƯU

Ngày 3 tháng 7 năm 2018

Bác sĩ Tế Bào - Giải Phẫu Bệnh

ThS.BS. ĐỖ ĐÌNH KHANH