

## **KẾT QUẢ GIẢI PHẪU BỆNH**

Họ tên BN: **NGUYỄN THỊ BÍCH HỒNG**

Tuổi: **34**

Phái: **Nữ**

Mẫu thử: **SINH THIẾT DÂY THANH**

Ngày nhận mẫu: **29 / 6 / 2018**

Bác sĩ PT: **ThS. BS. PHẠM THỊ VÂN THANH**

Mã số GPB: **KA 604-18**

Chẩn đoán LS: **NANG RÃNH LƯỖI THANH THIẾT PHẢI**

### **Đại thể:**

Hai mô màu nâu kích thước chung 0.4x0.4x0.3cm.  
2(1) hết

### **Vi thể:**

Tổ chức dạng nang với lớp biểu mô lót là biểu mô gai, bao phủ bên ngoài là các lớp mô lymphô với nhiều nang lymphô trưởng thành, ngoài cùng là biểu mô gai, phù hợp nang lymphô-biểu mô lành tính.

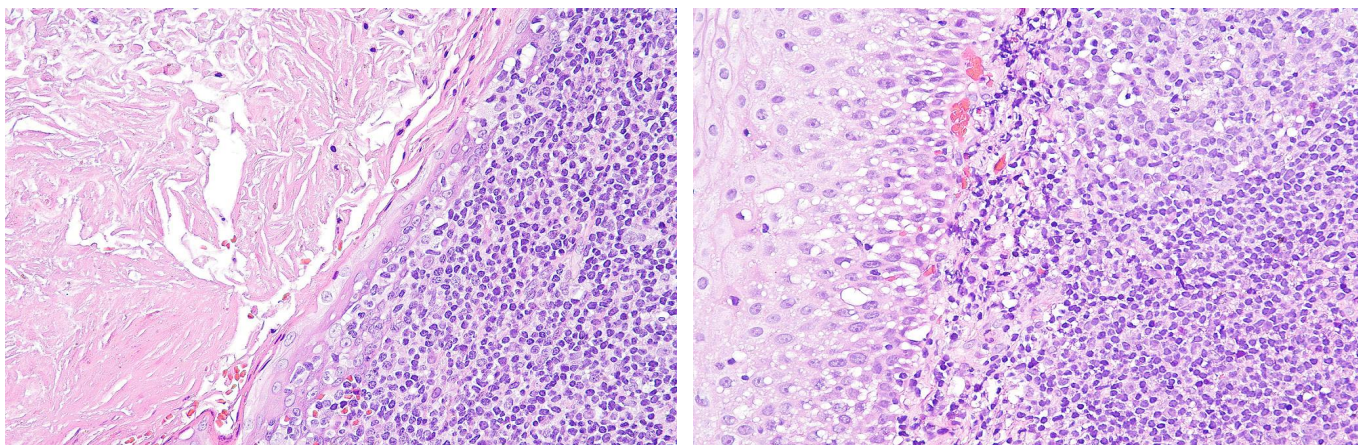

### **Chẩn đoán GPB:**

**NANG LYMPHÔ-BIỂU MÔ (LYMPHO-EPITHELIAL CYST)**

Ngày 1 tháng 7 năm 2018

Bác sĩ Tế Bào - Giải Phẫu Bệnh



**ThS.BS. ĐỖ ĐÌNH KHANH**