

KẾT QUẢ GIẢI PHẪU BỆNH

Họ tên BN: **LÊ THỊ LAN**

Tuổi: **22** Giới: **Nữ**

Mẫu thử: **SINH THIẾT VÒM HỌNG**

Ngày nhận mẫu: **29 / 6 / 2018**

Bác sĩ PT: **ThS. BS. PHẠM THỊ VÂN THANH**

Mã số GPB: **KA 603-18**

Chẩn đoán LS: **THEO DÕI VÀ TỒN LƯU**

Đại thể:

Hai mô màu trắng đục kích thước chung 0.3x0.2x0.1cm.
2(1) hết

Vi thể:

Mảnh mô sinh thiết niêm mạc vòm với mô đệm thâm nhập tế bào viêm mạn tính, tăng sinh mô lympho.

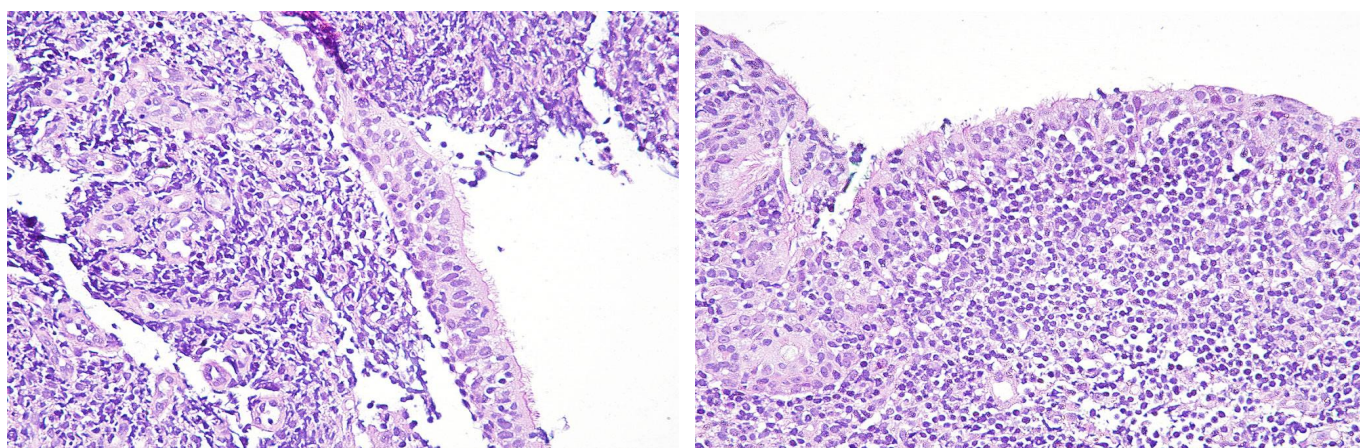

Chẩn đoán GPB:

PHÙ HỢP VÀ TỒN LƯU

Ngày 1 tháng 7 năm 2018
Bác sĩ Tế Bào - Giải Phẫu Bệnh



ThS.BS. ĐỖ ĐÌNH KHANH