

KẾT QUẢ GIẢI PHẪU BỆNH

Họ tên BN: **HÀ THỨC VĨNH**

Tuổi: **29**

Phái: **Nam**

Mẫu thử: **SINH THIẾT AMIDAN TRÁI**

Ngày nhận mẫu: **2 / 1 / 2019**

Bác sĩ PT: **ThS. BS. PHẠM THỊ VÂN THANH**

Mã số GPB: **KA 5-19**

Chẩn đoán LS: **U NHÚ VÙNG AMIDAN TRÁI**

Đại thể:

Ba mảnh mô trắng đục, kích thước chung 0.2x0.2x0.1cm.
3(1) hết.

Vi thể:

Mảnh nhỏ mô amidan thâm nhập nhiều tế bào viêm cấp tính, có rải rác vùng tạo hốc nhỏ chứa xác bạch cầu, không nghịch sản biểu mô gai.

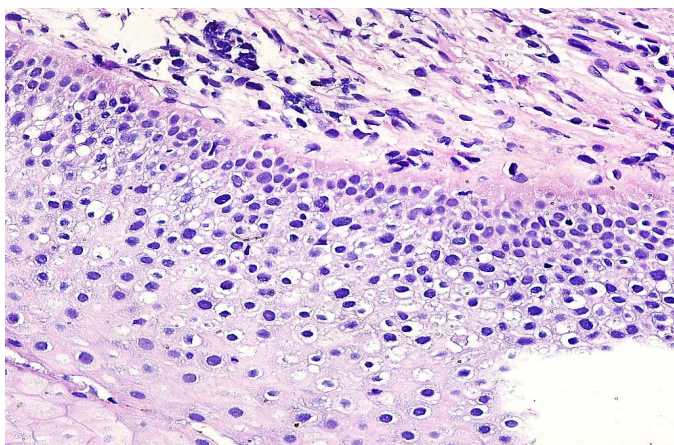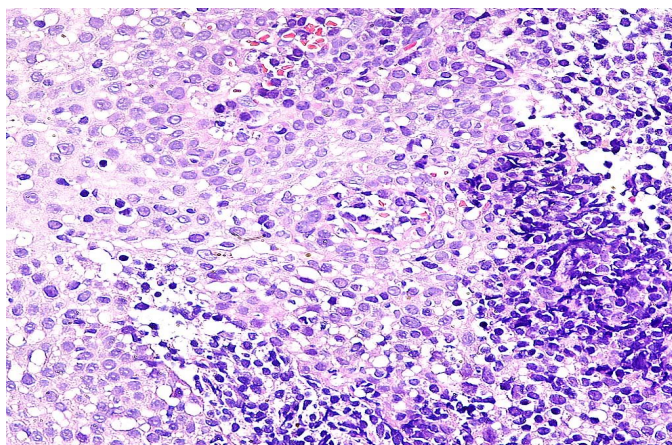

Chẩn đoán GPB:

MÔ AMIDAN VIÊM CẤP TÍNH, KHÔNG NGHỊCH SẢN.

Ngày 3 tháng 1 năm 2019

Bác sĩ Tế Bào - Giải Phẫu Bệnh



ThS.BS. ĐỖ ĐÌNH KHANH