

**KẾT QUẢ GIẢI PHẪU BỆNH**

Họ tên BN: ĐÀO BÍCH ĐẸP

Tuổi: 35

Phái: Nữ

Mẫu thử: SINH THIẾT DÂY THANH

Ngày nhận mẫu: 17 / 1 / 2018

Bác sĩ PT: ThS. BS. PHẠM THỊ VÂN THANH

Mã số GPB: **KA 59-18**

Chẩn đoán LS: NANG MÉP TRONG DÂY THANH P

**Đại thể:**

Một mảnh mô màu trắng đục, kích thước 0.3x0.2x0.1cm.  
1(1) hết.

**Vi thể:**

Các mảnh sinh thiết dây thanh có biểu mô gai tăng sinh nhẹ, mô đệm bên dưới thoái hóa sợi phù hợp hạt dây thanh. Vùng nhỏ thoái hóa nang lành tính

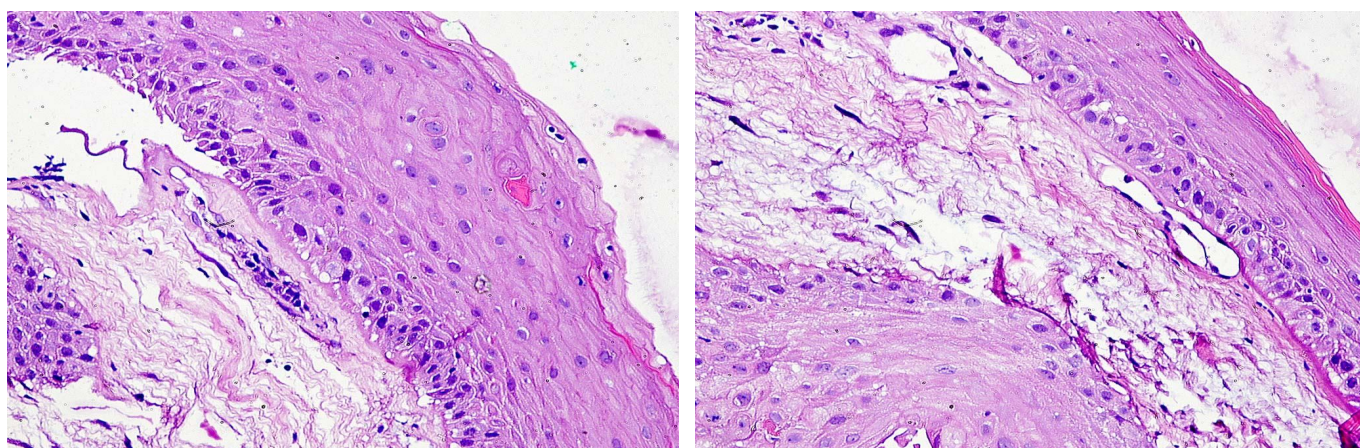

**Chẩn đoán GPB:**

**HẠT DÂY THANH, THOÁI HÓA NANG LÀNH TÍNH**

Ngày 18 tháng 1 năm 2018

Bác sĩ Tế Bào - Giải Phẫu Bệnh



**ThS.BS. ĐỖ ĐÌNH KHANH**