

## **KẾT QUẢ GIẢI PHẪU BỆNH**

Họ tên BN: CAO THỊ NHUNG

Tuổi: 32

Phái: Nữ

Mẫu thử: SINH THIẾT DÂY THANH+THÀNH KHÍ QUẢN

Ngày nhận mẫu: 26 / 6 / 2018

Bác sĩ PT: ThS. BS. PHẠM THỊ VÂN THANH

Mã số GPB: **KA 598-18**

Chẩn đoán LS: 2 NANG: DÂY THANH PHẢI VÀ THÀNH TRƯỚC KHÍ QUẢN

### **Đại thể:**

Một mảnh mô trắng đục, đường kính 0.15cm.  
1(1) hết.

### **Vi thể:**

Mảnh vụn sinh thiết hiện diện biểu mô trụ giả tầng có lông chuyển, mô đệm bên dưới có biểu mô tuyến tiết nhầy, thâm nhập tế bào viêm mạn tính, không nghịch sản tế bào biểu mô.

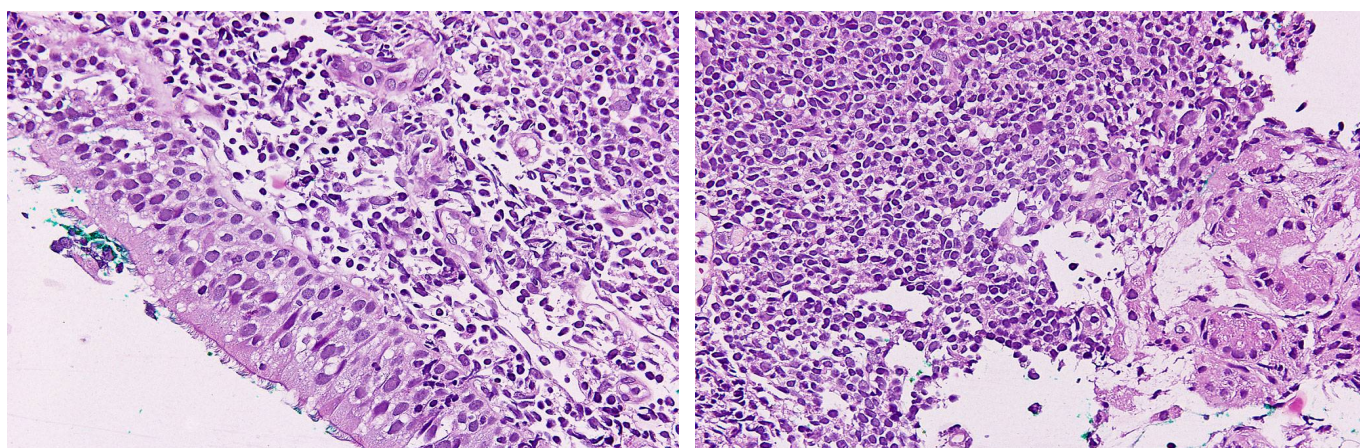

### **Chẩn đoán GPB:**

**BIỂU MÔ HỘ HẤP VIÊM MẠN TÍNH, KHÔNG NGHỊCH SẢN.**

Ngày 1 tháng 7 năm 2018

Bác sĩ Tế Bào - Giải Phẫu Bệnh



**ThS.BS. ĐỖ ĐÌNH KHANH**