

KẾT QUẢ GIẢI PHẪU BỆNH

Họ tên BN: **NGUYỄN THỊ NGỌC HUYỀN**

Tuổi: **41**

Phái: **Nữ**

Mẫu thử: **SINH THIẾT DÂY THANH**

Ngày nhận mẫu: **26 / 6 / 2018**

Bác sĩ PT: **ThS. BS. PHẠM THỊ VÂN THANH**

Mã số GPB: **KA 597-18**

Chẩn đoán LS: **DÀY SÀN NIÊM MẠC MÉP TRONG DÂY THANH PHẢI**

Đại thể:

Hai mô màu trắng đục kích thước chung 0.3x0.2x0.15cm.
2(1) hết

Vi thể:

Các mảnh niêm mạc gai dây thanh tăng sinh tạo nhú gai, thâm nhập tế bào viêm cấp tính, không nghịch sản biểu mô gai.

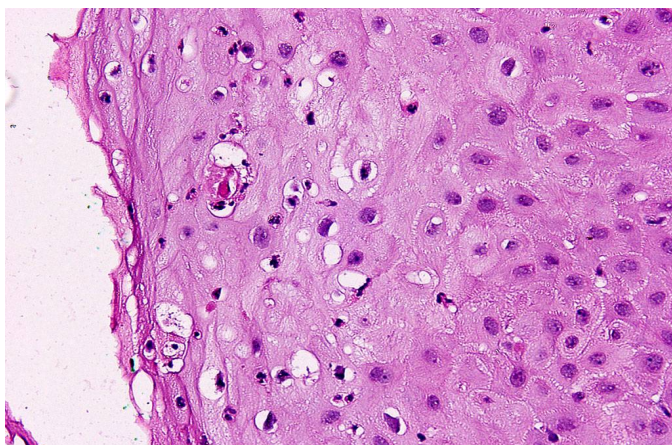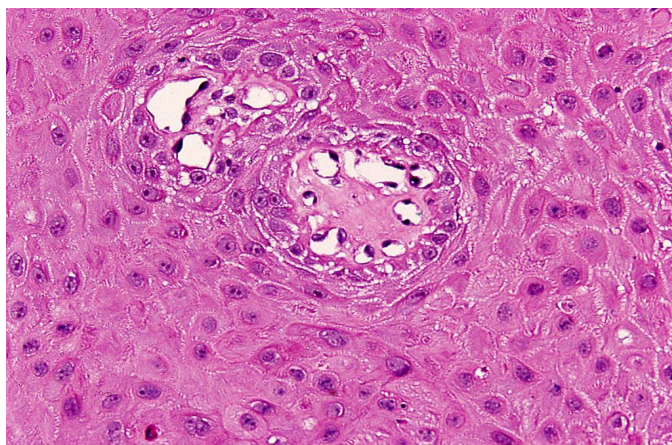

Chẩn đoán GPB:

TĂNG SINH NHÚ GAI DÂY THANH, VIÊM CẤP TÍNH, KHÔNG NGHỊCH SẢN.

Ngày 1 tháng 7 năm 2018

Bác sĩ Tế Bào - Giải Phẫu Bệnh



ThS.BS. ĐỖ ĐÌNH KHANH