

**KẾT QUẢ GIẢI PHẪU BỆNH**

Họ tên BN: **LÊ HỒNG THỦY**

Tuổi: **40**

Phái: **Nam**

Mẫu thử: **SINH THIẾT DÂY THANH**

Ngày nhận mẫu: **26 / 6 / 2018**

Bác sĩ PT: **ThS. BS. PHẠM THỊ VÂN THANH**

Mã số GPB: **KA 593-18**

Chẩn đoán LS: **POLYP MÁU TRÊN DÂY THANH PHẢI**

**Đại thể:**

Ba mô vụn màu trắng đục kích thước chung 0.4x0.4x0.2cm.  
3(1) hết

**Vi thể:**

Các mảnh sinh thiết dây thanh có biểu mô gai tăng sinh nhẹ, mô đệm bên dưới tăng sinh mạnh, thoái hóa sợi .

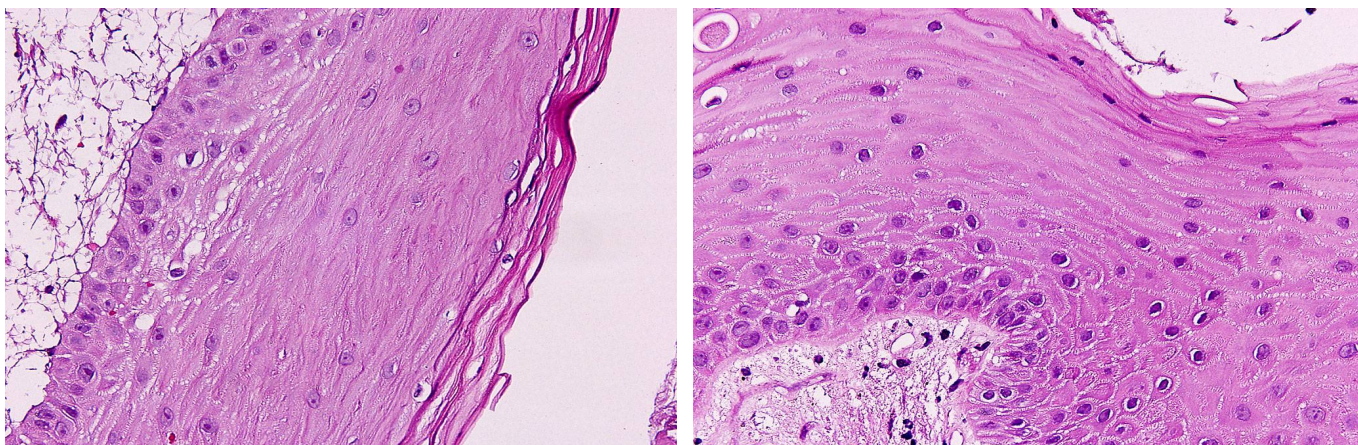

**Chẩn đoán GPB:**

**POLYP DÂY THANH LÀNH TÍNH**

Ngày 1 tháng 7 năm 2018

Bác sĩ Tế Bào - Giải Phẫu Bệnh

**ThS.BS. ĐỖ ĐÌNH KHANH**