

KẾT QUẢ GIẢI PHẪU BỆNH

Họ tên BN: **NGUYỄN HỮU SANH**

Tuổi: **57**

Phái: **Nam**

Mẫu thử: **SINH THIẾT DÂY THANH**

Ngày nhận mẫu: **26 / 6 / 2018**

Bác sĩ PT: **ThS. BS. PHẠM THỊ VÂN THANH**

Mã số GPB: **KA 592-18**

Chẩn đoán LS: **BÓC TOÀN BỘ CÁC NỐT GIẢ MẠC TRÊN 2 DÂY THANH**

Đại thể:

Vài mô màu trắng đục kích thước chung 0.3x0.3x0.15cm.
m(1) hết

Vi thể:

Các mảnh niêm mạc gai dây thanh tăng sinh biểu mô gai, rải rác thâm nhập ít tế bào viêm mạn, không nghịch sản biểu mô gai.

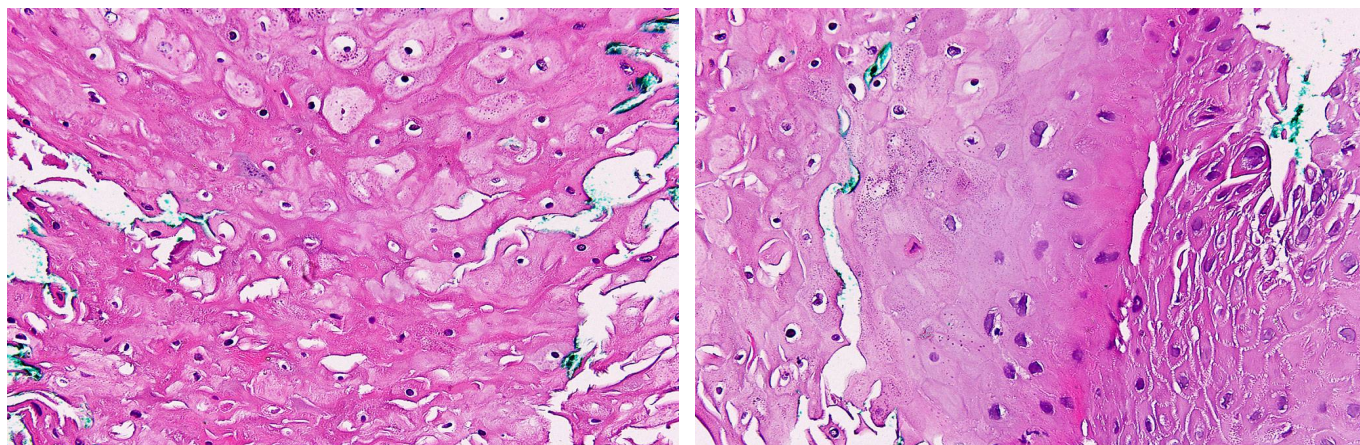

Chẩn đoán GPB:

TĂNG SINH BIỂU MÔ GAI DÂY THANH, KHÔNG TỒN THƯƠNG NGHỊCH SẢN.

Ngày 1 tháng 7 năm 2018

Bác sĩ Tế Bào - Giải Phẫu Bệnh



ThS.BS. ĐỖ ĐÌNH KHANH