

KẾT QUẢ GIẢI PHẪU BỆNH

Họ tên BN: **LÊ THỊ KIM THOA**

Tuổi: **69**

Phái: **Nữ**

Mẫu thử: **SINH THIẾT AMIĐAN PHẢI**

Ngày nhận mẫu: **23 / 1 / 2019**

Bác sĩ PT: **ThS. BS. PHẠM THỊ VÂN THANH**

Mã số GPB: **KA 59-19**

Chẩn đoán LS: **U SÙI RẤT TO AMIĐAN (P) NGHI K GÂY HẸP ĐƯỜNG THỞ**

Đại thể:

Nhiều mảnh mô nâu, kích thước chung 0.7x0.5x0.15cm.
m(1) hết.

Vi thể:

Mẫu thử hiện diện tế bào gai tăng sinh, nhân dị dạng, tăng sắc, rải rác tạo sừng, còn hiện diện cầu liên bào, xâm lấn mô liên kết, phân bào mức độ trung bình.

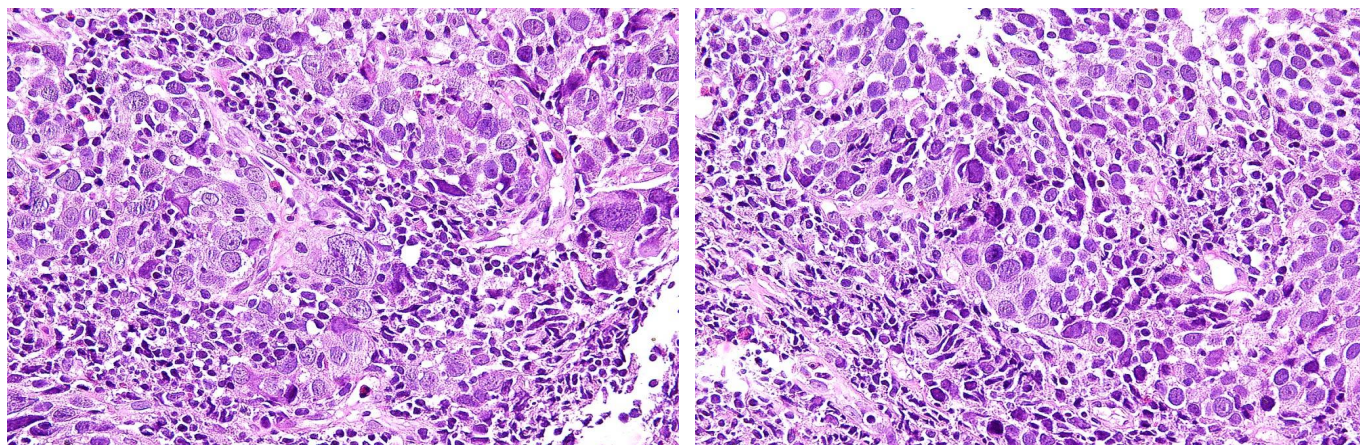

Chẩn đoán GPB:

CARCINÔM TẾ BÀO GAI BIỆT HOÁ KÉM, XÂM LẤN

Ngày 26 tháng 1 năm 2019

Bác sĩ Tế Bào - Giải Phẫu Bệnh



ThS.BS. ĐỖ ĐÌNH KHANH