

KẾT QUẢ GIẢI PHẪU BỆNH

Họ tên BN: **VŨ THỊ HỒNG**

Tuổi: **47**

Phái: **Nữ**

Mẫu thử: **SINH THIẾT DÂY THANH**

Ngày nhận mẫu: **15 / 1 / 2018**

Bác sĩ PT: **ThS. BS. PHẠM THỊ VÂN THANH**

Mã số GPB: **KA 58-18**

Chẩn đoán LS: **BÓC DÀY MÉP TRONG 2 DT-SINH THIẾT NỐT VÒM HỌNG**

Đại thể:

Bốn mô màu trắng đục kích thước 0.2x0.2x0.1cm.
4(1) hết

Vi thể:

Các mảnh niêm mạc gai dây thanh tăng sinh tạo nhú gai, rải rác thâm nhập ít tế bào viêm mạn, tổn thương tế bào dạng nhiễm hpv, không nghịch sản biểu mô gai. Có mảnh sinh thiết niêm mạc vòm thâm nhập tế bào viêm mạn tính

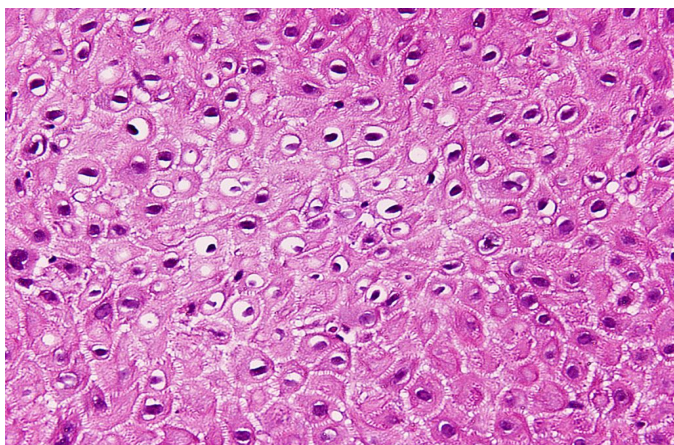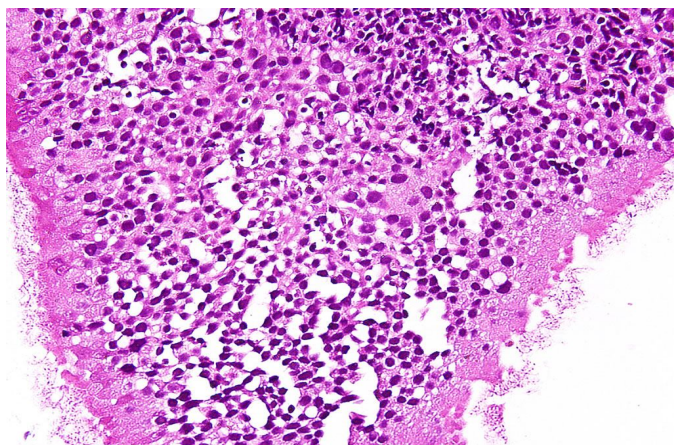

Chẩn đoán GPB:

TĂNG SINH NHÚ GAI DÂY THANH, TỔN THƯƠNG TẾ BÀO DẠNG NHIỄM HPV, KHÔNG NGHỊCH SẢN + NIÊM MẠC VÒM VIÊM MẠN TÍNH

Ngày 16 tháng 1 năm 2018

Bác sĩ Tế Bào - Giải Phẫu Bệnh



ThS.BS. ĐỖ ĐÌNH KHANH