

KẾT QUẢ GIẢI PHẪU BỆNH

Họ tên BN: **NGUYỄN VŨ THANH TÙNG**

Tuổi: **41**

Phái: **Nam**

Mẫu thử: **SINH THIẾT DÂY THANH**

Ngày nhận mẫu: **15 / 1 / 2018**

Bác sĩ PT: **ThS. BS. PHẠM THỊ VÂN THANH**

Mã số GPB: **KA 57-18**

Chẩn đoán LS: **BÓC POLYP DÂY THANH PHẢI / VIÊM ĐỐI BÊN**

Đại thể:

Một mô màu trắng đục kích thước 0.2x0.1x0.1cm.
1(1) hết

Vi thể:

Các mảnh sinh thiết dây thanh có biểu mô gai tăng sinh nhẹ, mô đệm bên dưới tăng sinh mạnh, thoái hóa sợi .

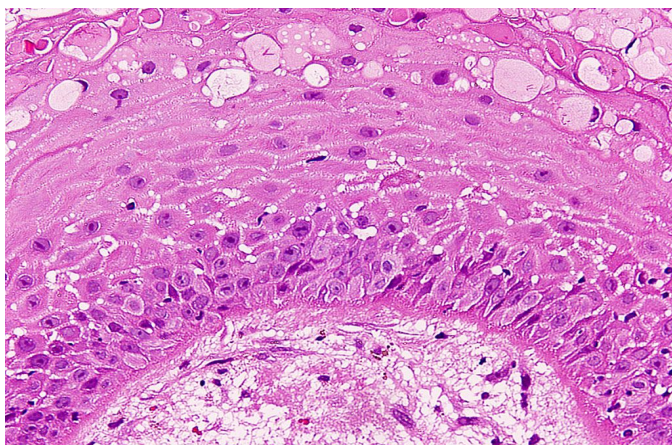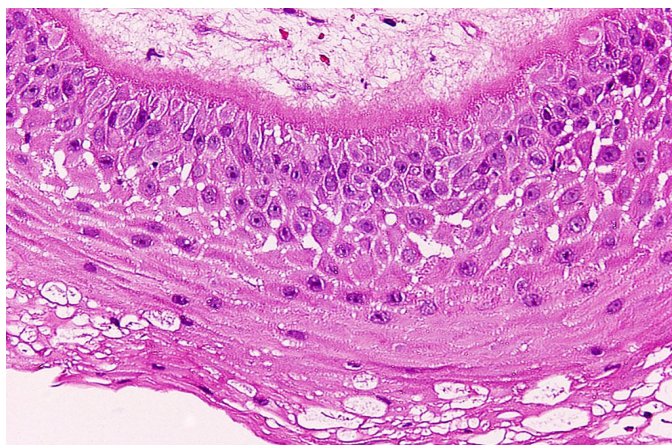

Chẩn đoán GPB:

POLYP DÂY THANH LÀNH TÍNH

Ngày 16 tháng 1 năm 2018

Bác sĩ Tế Bào - Giải Phẫu Bệnh



ThS.BS. ĐỖ ĐÌNH KHANH