

## **KẾT QUẢ GIẢI PHẪU BỆNH**

Họ tên BN: **HỒ MINH CHÍNH**

Tuổi: **47**

Phái: **Nam**

Mẫu thử: **SINH THIẾT DÂY THANH**

Ngày nhận mẫu: **23 / 1 / 2019**

Bác sĩ PT: **ThS. BS. PHẠM THỊ VÂN THANH**

Mã số GPB: **KA 56-19**

Chẩn đoán LS: **POLYP MÉP SAU DÂY THANH TRÁI**

### **Đại thể:**

Nhiều mảnh mô nâu, kích thước chung 0.4x0.4x0.1cm.  
m(1) hết.

### **Vi thể:**

Các mảnh sinh thiết dây thanh có biểu mô gai tăng sinh nhẹ, có vùng loét, mô đệm bên dưới tăng sinh mạnh, thoái hóa sợi, thâm nhập nhiều tế bào viêm cấp tính.

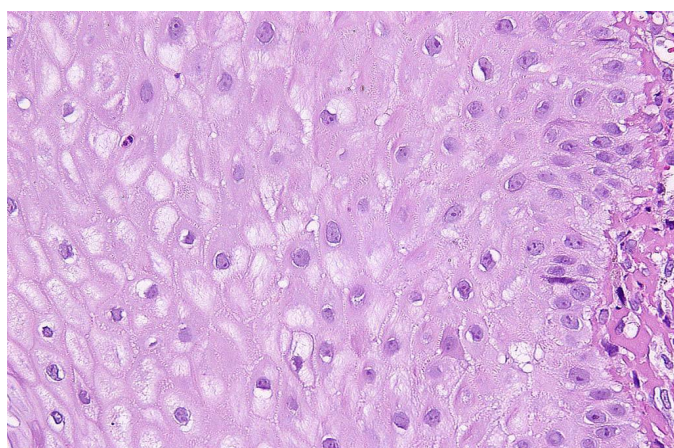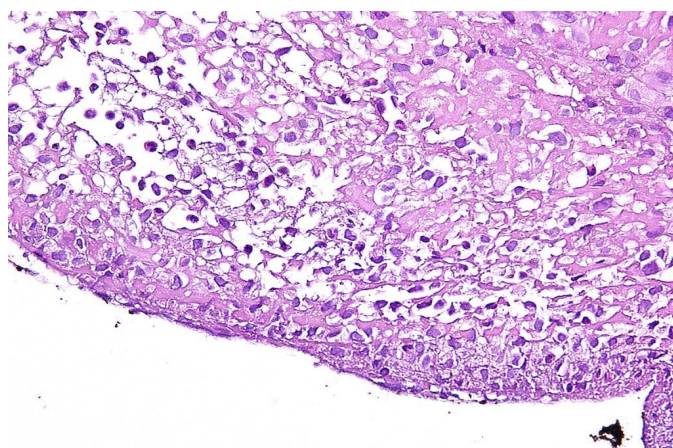

### **Chẩn đoán GPB:**

**POLYP DÂY THANH LÀNH TÍNH, VIÊM LOÉT CẤP TÍNH**

Ngày 26 tháng 1 năm 2019

Bác sĩ Tế Bào - Giải Phẫu Bệnh



**ThS.BS. ĐỖ ĐÌNH KHANH**