

KẾT QUẢ GIẢI PHẪU BỆNH

Họ tên BN: **PHẠM THỊ TRÚC**

Tuổi: **44**

Phái: **Nữ**

Mẫu thử: **SINH THIẾT DÂY THANH**

Ngày nhận mẫu: **21 / 1 / 2019**

Bác sĩ PT: **ThS. BS. PHẠM THỊ VÂN THANH**

Mã số GPB: **KA 55-19**

Chẩn đoán LS: **BÓC GIẢ MẠC 2 DT VÀ BĂNG THANH THẤT NGHĨ LAO**

Đại thể:

Nhiều mô màu trắng đục kích thước chung 0.4x0.4x0.15cm.
m(1) hết

Vi thể:

Mẫu thử gồm các mảnh vụn niêm mạc gai dây thanh với mô đệm thâm nhập tế bào viêm bán cấp tính, mô hoại tử kèm các sợi tơ nấm phân nhánh tạo góc 45 độ.

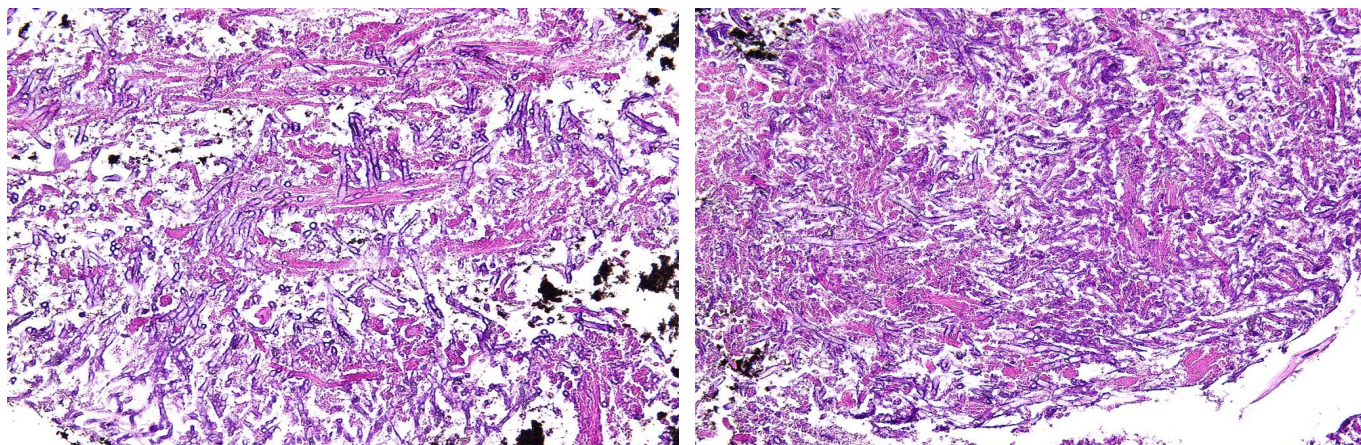

Chẩn đoán GPB:

NẤM DÂY THANH NGHĨ ASPERGILLUS SP

Ngày 22 tháng 1 năm 2019

Bác sĩ Tế Bào - Giải Phẫu Bệnh



ThS.BS. ĐỖ ĐÌNH KHANH