

## **KẾT QUẢ GIẢI PHẪU BỆNH**

Họ tên BN: **VÕ THỊ ANH QUÝ**

Tuổi: **36**

Phái: **Nữ**

Mẫu thử: **SINH THIẾT DÂY THANH**

Ngày nhận mẫu: **21 / 1 / 2019**

Bác sĩ PT: **ThS. BS. PHẠM THỊ VÂN THANH**

Mã số GPB: **KA 53-19**

Chẩn đoán LS: **BÓC NANG MÉP TRONG DÂY THANH PHẢI**

### **Đại thể:**

Một mô màu trắng đục đường kính 0.15cm.  
1(1) hết

### **Vi thể:**

Các mảnh sinh thiết dây thanh có biểu mô gai tăng sinh nhẹ, mô đệm bên dưới thoái hóa sợi, thâm nhập tế bào viêm cấp tính.

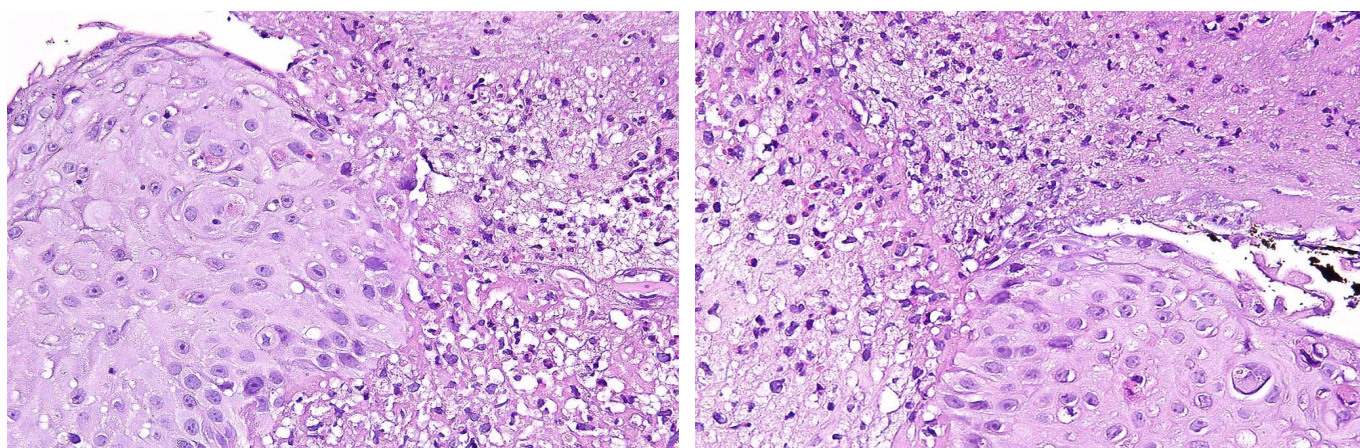

### **Chẩn đoán GPB:**

**HẠT DÂY THANH LÀNH TÍNH, VIÊM CẤP TÍNH**

Ngày 22 tháng 1 năm 2019

Bác sĩ Tế Bào - Giải Phẫu Bệnh



**ThS.BS. ĐỖ ĐÌNH KHANH**