

KẾT QUẢ GIẢI PHẪU BỆNH

Họ tên BN: **PHẠM THỊ THÚY**

Tuổi: **46**

Phái: **Nữ**

Mẫu thử: **SINH THIẾT DÂY THANH**

Ngày nhận mẫu: **15 / 1 / 2018**

Bác sĩ PT: **ThS. BS. PHẠM THỊ VÂN THANH**

Mã số GPB: **KA 53-18**

Chẩn đoán LS: **BÓC HẠT TO 1/3 GIỮA HAI DÂY THANH**

Đại thể:

Một mô màu trắng đục kích thước 0.2x0.1x0.1cm.
1(1) hết

Vi thể:

Mô nhỏ niêm mạc gai dây thanh tăng sinh tạo nhú nhiều gai, bề mặt loét, thâm nhập tế bào viêm cấp tính, không nghich sản biểu mô gai.

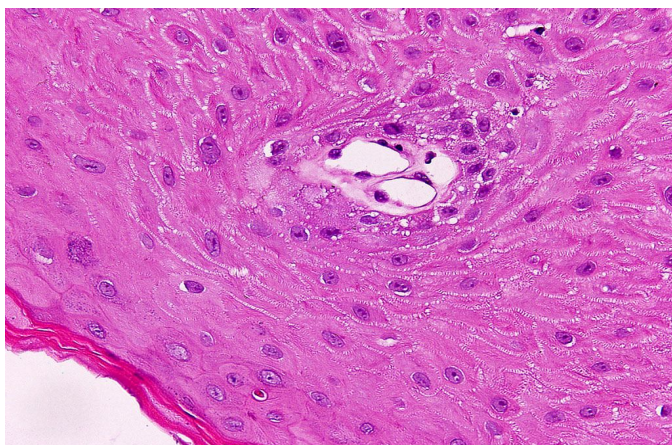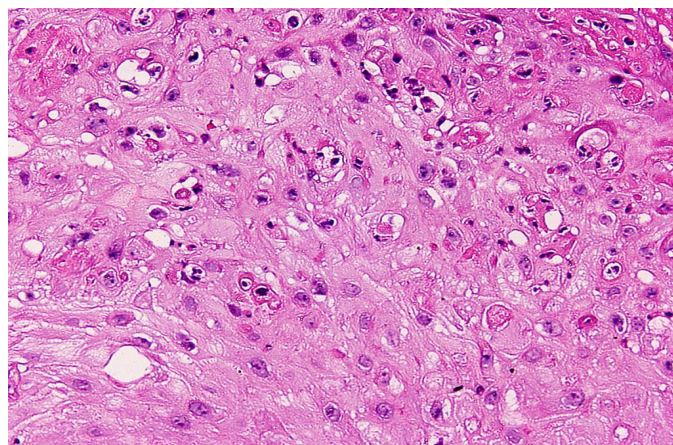

Chẩn đoán GPB:

U NHÚ GAI DÂY THANH LÀNH TÍNH, VIÊM LOÉT CẤP TÍNH.

Ngày 16 tháng 1 năm 2018

Bác sĩ Tế Bào - Giải Phẫu Bệnh



ThS.BS. ĐỖ ĐÌNH KHANH