

**KẾT QUẢ GIẢI PHẪU BỆNH**

Họ tên BN: **NGUYỄN THỊ THANH THẢO**

Tuổi: **37**

Phái: **Nữ**

Mẫu thử: **SINH THIẾT PHẾ QUẢN**

Ngày nhận mẫu: **15 / 1 / 2018**

Bác sĩ PT: **ThS. BS. PHẠM THỊ VÂN THANH**

Mã số GPB: **KA 52-18**

Chẩn đoán LS: **TỖN THƯƠNG DẠNG NỐT, GIẢ MẠC PHẾ QUẢN THÙY DƯỚI T**

**Đại thể:**

Ba mô màu trắng đục kích thước chung 0.2x0.1x0.1cm.  
3(1) hết

**Vi thể:**

Các mảnh niêm mạc phế quản thùy dưới thâm nhập tế bào viêm mạn tính, mô đệm thoái hóa hyaline

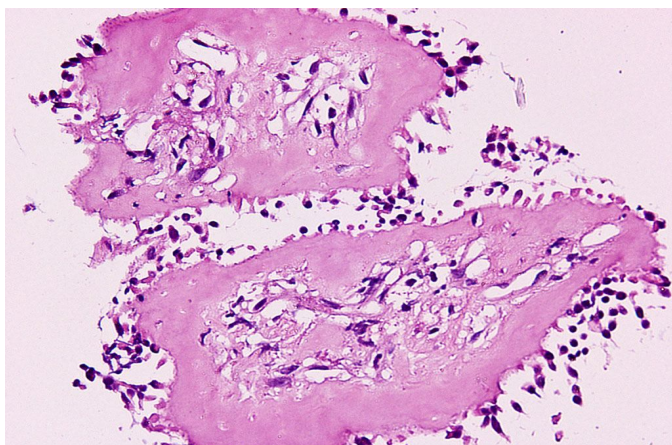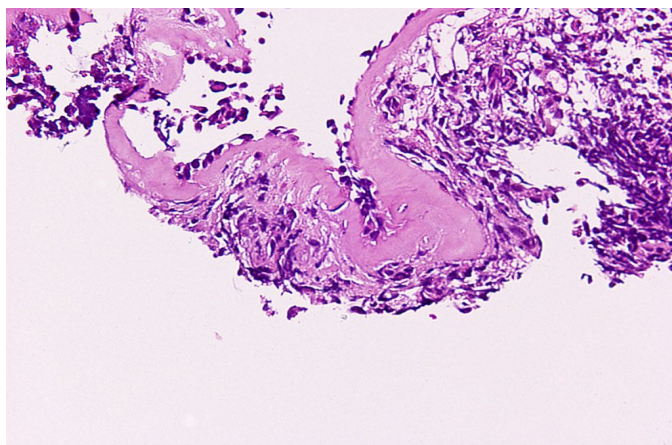

**Chẩn đoán GPB:**

**NIÊM MẠC PHẾ QUẢN VIÊM MẠN TÍNH**

Ngày 16 tháng 1 năm 2018

Bác sĩ Tế Bào - Giải Phẫu Bệnh

**ThS.BS. ĐỖ ĐÌNH KHANH**