

## **KẾT QUẢ GIẢI PHẪU BỆNH**

Họ tên BN: HUỖNH THỊ TƯ

Tuổi: 58

Phái: Nữ

Mẫu thử: SINH THIẾT VÒM HỌNG

Ngày nhận mẫu: 11 / 6 / 2018

Bác sĩ PT: ThS. BS. PHẠM THỊ VÂN THANH

Mã số GPB: **KA 528-18**

Chẩn đoán LS: KHỐI SÙI VÒM HỌNG

**Đại thể:**

Ba mô màu trắng đục kích thước chung 0.4x0.4x0.15cm.  
3(1) hết

**Vi thể:**

Mảnh mô sinh thiết niêm mạc vòm với mô đệm thâm nhập tế bào viêm mạn tính, tăng sinh mô lympho.

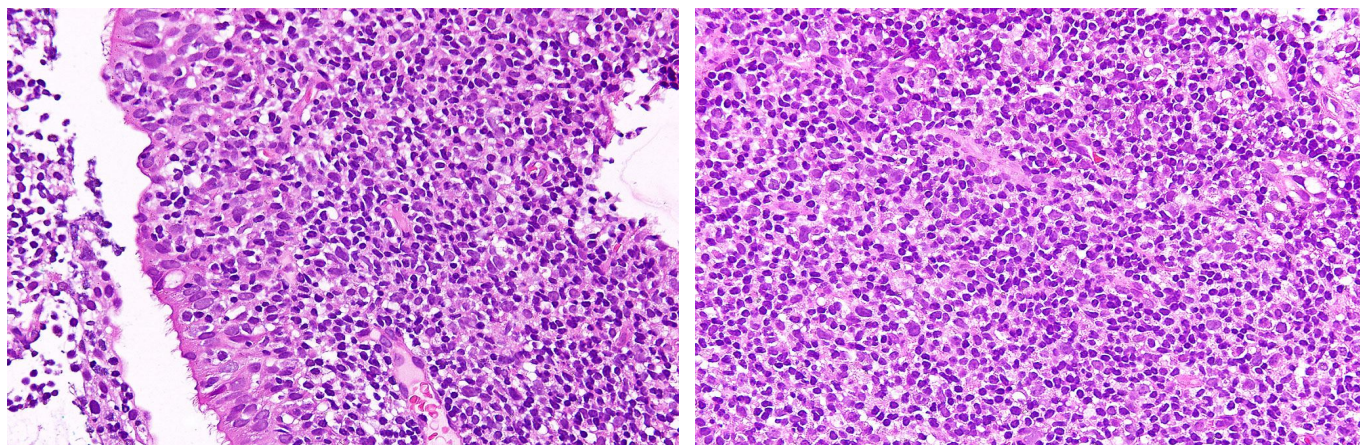

**Chẩn đoán GPB:**

**PHÙ HỢP VÀ TỒN LƯU**

Ngày 12 tháng 6 năm 2018

Bác sĩ Tế Bào - Giải Phẫu Bệnh



**ThS.BS. ĐỖ ĐÌNH KHANH**