

KẾT QUẢ GIẢI PHẪU BỆNH

Họ tên BN: **HUỖNH TẤN PHƯƠNG**

Tuổi: **48**

Phái: **Nam**

Mẫu thử: **SINH THIẾT DÂY THANH**

Ngày nhận mẫu: **11 / 6 / 2018**

Bác sĩ PT: **ThS. BS. PHẠM THỊ VÂN THANH**

Mã số GPB: **KA 526-18**

Chẩn đoán LS: **CẮT ĐÓT TRỌN KHỐI U NHẦY TRÊN DÂY THANH PHẢI**

Đại thể:

Vài mô màu trắng đục kích thước chung 0.5x0.5x0.2cm.
m(1) hết

Vi thể:

Các mảnh sinh thiết dây thanh có biểu mô gai tăng sinh nhẹ, mô đệm bên dưới thoái hóa sợi nhầy, tế bào gai tổn thương dạng nhiễm hpv, không nghịch sản.

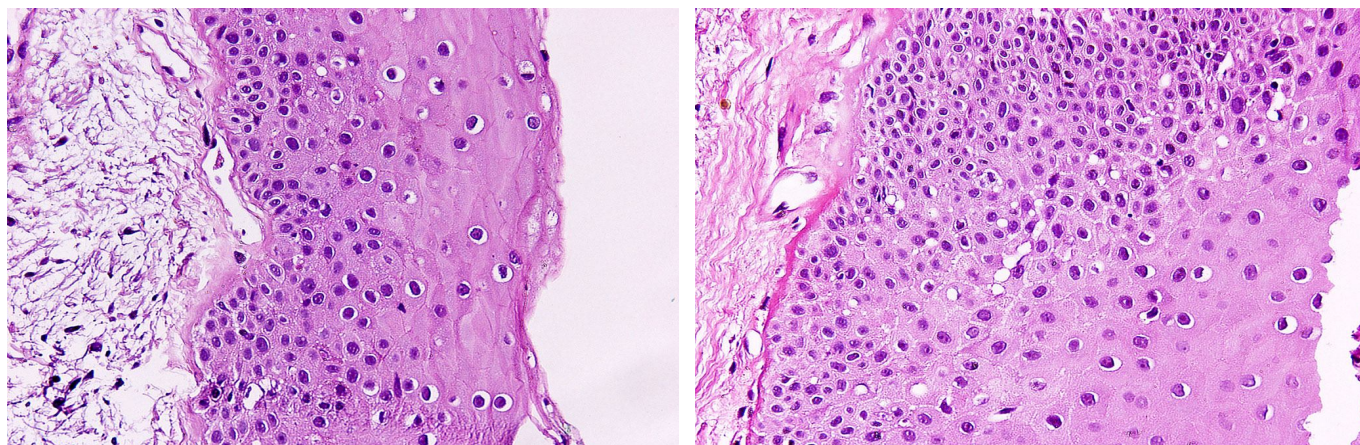

Chẩn đoán GPB:

**HẠT DÂY THANH LÀNH TÍNH, MÔ ĐỆM BÊN DƯỚI THOÁI HÓA SỢI NHẦY,
TỔN THƯƠNG TẾ BÀO DẠNG NHIỄM HPV, KHÔNG NGHỊCH SẢN.**

Ngày 12 tháng 6 năm 2018

Bác sĩ Tế Bào - Giải Phẫu Bệnh



ThS.BS. ĐỖ ĐÌNH KHANH