

## **KẾT QUẢ GIẢI PHẪU BỆNH**

Họ tên BN: **NGUYỄN VĂN HUỆ**

Tuổi: **54**

Phái: **Nam**

Mẫu thử: **SINH THIẾT DÂY THANH**

Ngày nhận mẫu: **11 / 6 / 2018**

Bác sĩ PT: **ThS. BS. PHẠM THỊ VÂN THANH**

Mã số GPB: **KA 523-18**

Chẩn đoán LS: **BÓC 3 NÓT SÙI TRÊN 2 DÂY THANH**

### **Đại thể:**

Bốn mô màu trắng đục kích thước chung 0.5x0.4x0.2cm.  
4(1) hết

### **Vi thể:**

Các mảnh niêm mạc gai dây thanh có mảnh tăng sinh tạo nhú gai, thâm nhập tế bào viêm cấp tính, tổn thương tế bào dạng nhiễm hpv, có mảnh biểu mô gai tăng sinh nhẹ, mô đệm bên dưới thoái hóa sợi, không nghịch sản biểu mô gai.

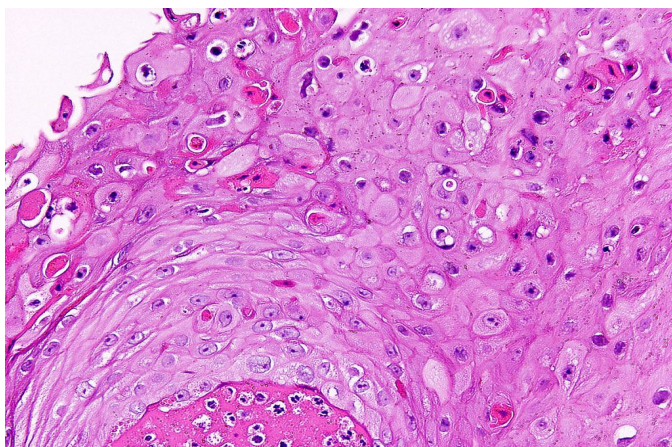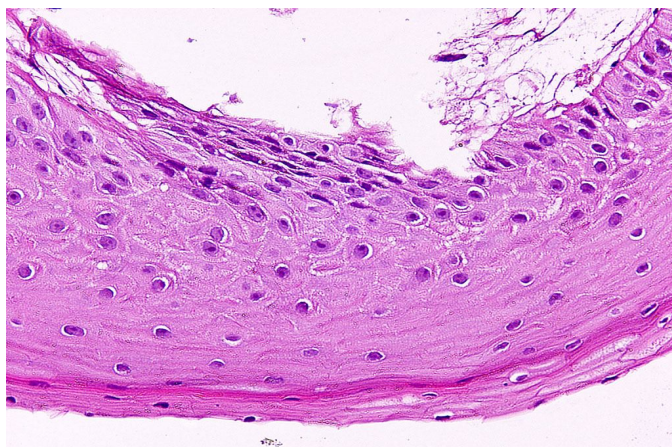

### **Chẩn đoán GPB:**

**HẠT DÂY THANH + TĂNG SINH NHÚ GAI DÂY THANH, TỔN THƯƠNG TẾ BÀO DẠNG NHIỄM HPV, VIÊM CẤP TÍNH, KHÔNG NGHỊCH SẢN.**

Ngày 12 tháng 6 năm 2018

Bác sĩ Tế Bào - Giải Phẫu Bệnh



**ThS.BS. ĐỖ ĐÌNH KHANH**